

## DAFTAR PUSTAKA

- Aidah, S.N. 2021. *Cara Lengkap Merawat Kucing Persia dan Anjing Pomeranian*. Tim Penerbit KBM Indonesia: Jogjakarta.
- Chen, L., Arbieva, Z. H., Guo, S., Marucha, P. T., Mustoe, T. A., DiPietro, L. A. 2010. Positional Differences in the Wound Transcriptome of Skin and Oral Mucosa. *BMC Genomics* 11:471.
- Craft, N. 2012. *Superficial Cutaneous Infectious and Pyoderma, In: Fitzpatrick's Dermatology in General Medicine. 8th Ed.* McGraw Hill Medical: New York.
- DeLeo, F.R., Diep B.A. dan Otto M. 2009. Host Defense and Pathogenesis in Staphylococcus Aureus Infections. *Infect Dis Clin North Am*, 23(1):17–34.
- Delima, M. dan Ardi. 2014. Hubungan Perawatan Luka dengan Proses Penyembuhan Luka pada Klien Luka Robek (*Vulnus Laceratum*) di Ruang Bedah RSI Ibnu Sina Bukittinggi. *Jurnal Ilmu Kesehatan 'Afiyah vol.1 no.2*.
- Haar, G. dan Kirpensteijn, J. 2013. *Reconstructive Surgery and Wound Management of the Dog and Cat*. Manson Publishing. UK.
- Honson, P. 2017. *Cat Bite Abscesses*. Parramatta Veterinary Hospital
- James, W.D., Berger T.G. dan Elston D.M.. 2016. *Bacterial Infections. In: Andrews' Diseases of the Skin. Clinical Dermatology. 12th Ed.* Elsevier: Philadelphia.
- Josée, R., Serge M., Olivia L. dan William R. C. 2007. Clinical and In Vitro Efficacy of Amoxicillin Against Bacteria Associated with Feline Skin Wounds and Abscesses. *Can Vet Journal, Vol.48 Hal. 607-611*.
- Landon, R. 2015. *Feline Abscesses*. Mountain View Veterinary Clinic.
- Mariandayani, H.N. 2012. Keragaman Kucing Domestik (*felis domesticus*) berdasarkan Morfogenetik. *Jurnal Peternakan Sriwijaya, 1(1)*.
- Maryunani, A. 2015. *Perawatan Luka Modern (Modern Woundcare)*. In Media. Jakarta.
- People's Dispensary for Sick Animals. 2018. *Cat bite abscesses* . Pet Wise Pet Health Hub.
- Plumb, D.C. 2008. *Plumb's Veterinary Drug Handbook Sixth Edition*. Blackwell Publishing: USA.

- Ratmus, S. 2000. *Sembilan Penyakit Utama pada Kucing Berdasarkan Frekuensi Kejadian, Tingkat Infeksius, Zoonosa dan Nilai Ekonomi*. [Skripsi]. FKH-IPB: Bogor.
- Sari, E.A. 2017. Penanganan Kasus Prolapsus Bulbus Oculi Sinistra pada Kucing Persia di Zoo Klinik Makassar. [Tugas Akhir]. FKH-UNHAS: Makassar.
- Susetyo, B. R. 2007. *Panduan Memelihara Kucing Persia*. Agromedia: Jakarta.
- Suwed, M.A dan Budiana N.S. 2006. *Membiakkan Kucing Ras*. Jakarta: Penebar Swadaya. Hlm. 5-10.
- Tilley, L.P. and Francis W.K. Smith, Jr.. 2011. *Blackwell's Five-Minute Veterinary Consult: Canine and Feline, Fifth Edition*. John Wiley & Sons Publishing : UK.
- Wulandari DN. 2016. *Efektivitas Penggunaan Antibiotik Ceftriaxone Pada Pasien Pneumonia Dewasa Di Instalasi Rawat Inap Rsud Dr. Moewardi Surakarta Tahun 2014 – 2015*. [Tugas Akhir]. Diploma 3 Farmasi Fakultas Matematika Dan Ilmu Pengetahuan Alam Universitas Sebelas Maret Surakarta.

## RIWAYAT HIDUP



Penulis bernama lengkap Nur Indri Andriyani Yusuf, dilahirkan pada tanggal 1 Agustus 1997 di Kabupaten Sinjai, Provinsi Sulawesi Selatan. Anak ketiga dari empat bersaudara dari Ayahanda Muhammad Yusuf Said dan Ibunda Dra. Marliah Arif. Penulis memulai pendidikan di SDN 122 Sinjai, kemudian melanjutkan pendidikan di SMPN 2 Sinjai dan menyelesaikan pendidikan di SMAN 2 Sinjai Utara pada tahun 2015. Penulis diterima di Program Studi Kedokteran Hewan Fakultas Kedokteran Universitas Hasanuddin pada tahun 2015 melalui seleksi Seleksi Nasional Masuk Perguruan Tinggi Negeri (SNMPTN) dan lulus tahun 2019. Selama kuliah S1 penulis aktif ikut dalam organisasi internal seperti menjadi anggota bidang pengabdian masyarakat Himpunan Mahasiswa Kedokteran Hewan Universitas Hasanuddin (HIMAKAHA) dan organisasi internal seperti menjadi sekretaris bidang pengabdian dan bendahara Himpunan Mahasiswa Islam Komisariat Kedokteran Hewan. Tugas akhir dengan judul Penangan Abses *Femoralis* Kucing Persia di Klinik Hewan Pendidikan Universitas Hasanuddin. Di bawah bimbingan drh. Musdalifah sebagai salah satu syarat untuk mencapai gelar dokter hewan.

## LAMPIRAN

MONITORING PASIEN RAWAT INAP KLINIK HEWAN PENDIDIKAN UMHAS

Nama Pasien: Kuro  
Jenis Hewan: Kucing / Peria  
Usia: 56-2-42  
Diagnosa: T. 37,8

No	Hari/Tanggal	Jam	Kondisi Pasien			Terapi	Paraf Dokter
			T (C)	HR	R		
1	Juni 5, 2021	08.00	37,7			Ceftriaxone 0,35 cc Glucocortin 0,25 cc	g. p. h. g. p. h.
		20.00	37,0			Ceftriaxone 0,35 cc Glucocortin 0,25 cc	
2	Juni 7, 2021	08.30	37,7			Ceftriaxone 0,35 cc Glucocortin 0,25 cc	12L
		11.00				Re-Operasi	
		12.48				revisi	
		14.05	37,7°C				
3	Juni 7, 2021	08.00	36,7°C			Ceftriaxone 0,35 cc Metoclopramide 0,25 cc	12L
		20.00	37,1°C			Ceftriaxone 0,35 cc Glucocortin 0,25 cc	

Catatan pemberian obat pada Kuro

REKAM MEDIK PASIEN  
KLINIK HEWAN PENDIDIKAN UNIVERSITAS HASANUDDIN

Tanggal: 7/6/2021  
Nama Hewan: Kuro  
Spesies: Kucing  
Breed: Peria  
Jenis Kelamin: ♂  
Warna: Hitam

NOMOR: KHP  
Nama Pemilik: Syah  
Alamat: Jl. Mahasiswa Tabek Lt. 1. No 25.  
Telp/HP: 085 255 041 510

Hari/Tanggal	ANAMNESIS	DIAGNOSIS	PENGOBATAN/TERAPI	Paraf Dokter
30/10/2020	BB: 5,5 kg T: 39,7°C kg. 1.1 ml	PCV Crystal urin	Kesulitan	
9/02/2021	BB: 3,98 kg T: 37,8°C Luka pada bagian femur		Operasi pengangkatan P/ Ceftriaxone 0,35 cc Glucocortin 0,25 cc Metoclopramide	

Resep obat untuk Kuro



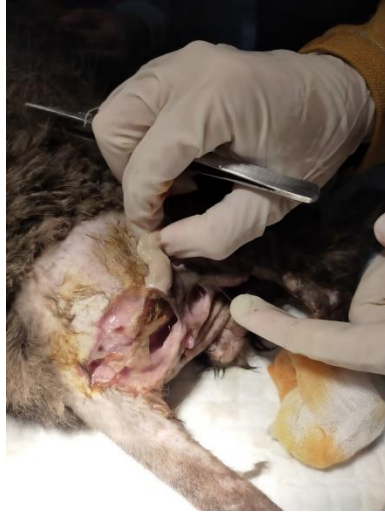

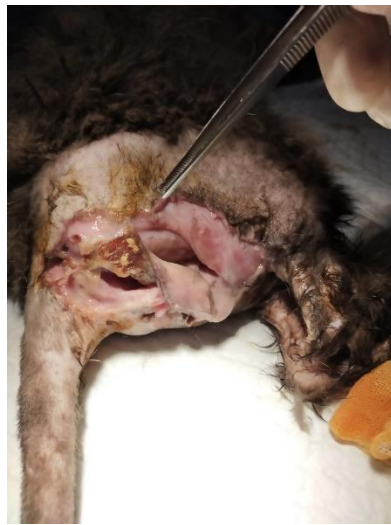

Proses penjahitan dan penanganan luka pada Kuro