

DAFTAR PUSTAKA

- Brady, C.A., Otto C.M., Van Winkle T.J., dan King L.G. 2000. Serive Sepsis in Cats : 29 Cases (1986-1998). *Journal of The American Veterinary Medical*. 217 (4) : 531-535.
- Epstein, S.E., dan Balsa I.M. 2020. Penyakit Pleura Eksudatif pada Anjing dan Kucing. *Jurnal Hewan Kesayangan*. 50 (2) : 467-487.
- Gorris, F., Faut S., Daminet S., De Rooster H., Saunders J.H., dan Paepe D. 2021. Pyothorax in Cats and Dogs. *Vlaams Diergeneeskundig Tijdschrift*. 86 (3) : 357-390.
- Hasanah, N., Mentari U.D., Zaenab S., dan Ichsanniyati Z. 2022. Case Study : Pyothorax in Domestic Short Hair Cat. *Veterinary Biomedical and Clinical Journal*. 4 (1) : 1-9.
- Johnson, M.S., dan Martin M.W.S. 2017. Successful Medical Treatment of 15 Dog with Pyothorax. *Journal of Smnall Animal Practice*. 48 (1) : 12-16.
- Lappin, M.R., Blouneau J., Boothe D., Breitschwerdt E.B., Guardabassi L., Lloyd D.H., dan Weese J.S. 2017. Antimicrobial use Guidelines for Treatment of Respiratory Tract Disease in Dogs and Cats : Antimicrobial Guidelines Working Group of the International Society for Companion Animal Infectious Disease. *Journal of Veterinary Internal Medicine*. 31 (2) : 279-294.
- Lukiswanto, B.S., dan Yuniarti W.M. 2012. Laporan Kasus : Peningkatan Persisten Kadar Alkaline Phosphatase (ALP) Sebagai Tool Penegakan Diagnosis Fibrosis Hati Kronis Akibat Kolestasis Pada Anjing. *Prosiding Konferensi Ilmiah Veteriner Nasional Ke-12, Perhimpunan Dokter Hewan Indonesia (KIVNASKE-12 PDHI)*.
- Murgia, D. 2015. How to Drain Pleural Cavity. *Vet Times*.
- Pluimb, D.C. 2018. *Plumb's Veterinary Drug Handbook, Ninth Edition*. Blackwell Publishing : USA.

- Rahman, M., Datta A., Bostani M.B., Afzal M.M., dan Mannan H.A. 2020. Successful Treatment of Pyothorax in Cats : A Case Report. *Bangladesh Journal of Veterinary and Animal Sciences*. 8 (1) : 36-45.
- Shah, Y.R., Dahiya D.S., Chitagi P., dan Rabinowitz L.G. 2023. Hyperbilirubinemia in a Patient with Sepsis : A Diagnostic Challenge. *ACG Case Reports Journal*. 10 (6) : 57-78.
- Stillion, J.R., dan Latendre J.A. 2015. A Clinical Review of the Pathophysiology, Diagnosis, and Treatment of Pyothorax in Dogs and Cats. *Journal of Veterinary Emergency and Critical Care*. 25 (1) : 113-129.
- Swinbourne, F., Baines E.A., Baines S.J. 2011. Computed Tomographic Findings in Canine Pyothorax and Correlation with Findings at Exploratory Thoracotomy. *Journal Small Animal Practice*. 52 (3) : 203-208.
- Takariyanti, D.N.R., Batan I.W., dan Erawan I.G.M.K. 2020. Laporan Kasus : Rhinitis Unilateral pada Kucing Lokal yang Mengalami Langit-langit Mulut Bercelah (Cleft Palate). *Indonesia Medicus Veterinus*. 9 (6) : 1036-1047.
- Thrall, D.E. 2017. Introduction to Radiographic Interpretation. *Textbook of Veterinary Diagnostic Radiology*. 10 (1) : 110-122.
- Wustefeld-Janssens, B.G., Loureiro J.F., Dukes-McEwan J., German A.J., dan Burrow R.D. 2011. Biliothorax in a Siamese Cat. *Journal of Feline Medicine and Surgery*. 13 (12) : 948-987.

LAMPIRAN

Surat Rujukan Pasien Ablig

PETSMILE DOKNYOM BANDUNG
Phone: +62 821 300 38302
Email: klinkawapetsmilebandung@gmail.com
Address: Jl. Purnasamar No. 1 RT 02/005, Bandung
Ciara, Sumur Bandung, Bandung 40137

SURAT RUJUKAN

Kepada Yth
Kedua dth: RIM CIROLE
Di tempat

Dengan hormat,
Bersama ini kami merujuk pasien untuk dilakukan pemeriksaan dan atau tindakan seperlunya
atas hewan:

Hewan :
Nama : JABALX Pemilik : EKA (TIAT)
Jenis Hewan : KUCING Alamat :
Umur/ Sex/ BB : 4-4 thn / 1,7 kg No. Telepon : 0812-2011-1177
Jenis Kelamin : Betina
Dugaan diagnosis : acute wet RP

Anamnesa dan kondisi hewan:
Kucing baru rescue, lethargic, mukosa pink pale
kechylenea, nafas dangkal, NIB 4-4, mulut/kulit
cabup cerah.

Pemeriksaan dan tindakan yang diminta :
☐ X-ray bagian Abdomen, riang bcds, tepat dlm paru, abdomen gaj
☐ USG bagian
☐ Operasi
☐ Pemeriksaan lab Hematologi : Limfopenia
lainnya

Atas kerja samanya kami ucapkan terima kasih.

Bandung, 05 JULI 2023
Hormat kami,

PETSMILE DOKNYOM BANDUNG

PETSMILE DOKNYOM BANDUNG
Phone: +62 821 300 38302
Email: klinkawapetsmilebandung@gmail.com
Address: Jl. Purnasamar No. 1 RT 02/005, Bandung
Ciara, Sumur Bandung, Bandung 40137

KONDISI PASIEN SAAT PULANG

Nama Hewan : Jabalx
Tanggal pulang : 5/7/23
Nama Pemilik :
No. telp/ HP :
Penerima edukasi: pemilik/ orang tua/ kerabat/ pegawai/ anak-anak/ lain-lain :
Nama penerima edukasi:

No	Edukasi dan pemeriksaan yang dilakukan	Ya	Tidak	Ragu	TID
1	BB saat masuk : kg	✓			
2	BB saat pulang : kg	✓			
3	Kulit dan rambut bersih dari plester atau infus set iv sudah dilepaskan	✓	✓		
4	Dokter bagian rawat inap telah menjelaskan mengenai penyakit, cara pengobatan, dan kapan harus Kembali untuk checkup	✓			
5	Klien sanggup memberikan obat sesuai jalan kepada pasien	✓			
6	Kondisi kulit tidak berjamur atau ada luka	✓			
7	Kondisi kulit tidak berketu	✓	✓		
8	Nafsu makan baik	✓	✓		
9	Kondisi mata baik	✓	✓		
10	 sudah dibersihkan dan telinga dalam keadaan bersih	✓			
11	 busi bersih dan tidak menunjukkan tanda diare	✓			
12	 yang dibawa saat menginap sudah dibawa serta dan tidak ada	✓			
13	 yang tertinggal (kendang, handuk, boneka, makanan)	✓			
14	 ut pulang dalam keadaan baik, tidak lesu atau pucat	✓			
15	 kondisi pasien baik, mukosa tidak pucat	✓			

Bandung, 05 JULI 2023

Mengetahui,
Pemberi Edukasi

(dth. Eka S)

Penerima Edukasi

(EKA)

Hasil Pemeriksaan Hematologi Darah Pasien Ablig



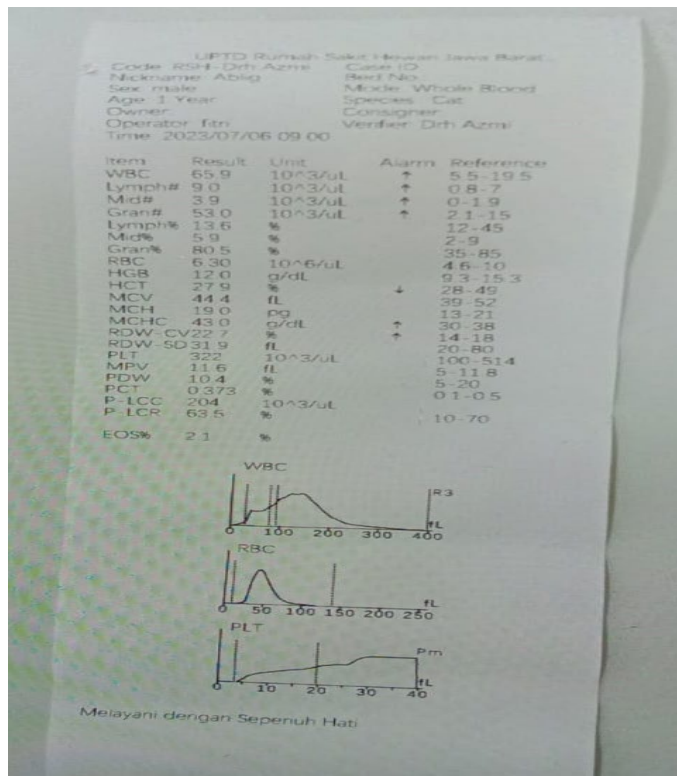

Hasil Pemeriksaan Kimia Darah Pasien Ablig

06-07-2023		09:14
No. 741		
ID=Ablig-Eka		
[Cat]		
TP-PS	=	6.9 g/dl
	(	6.0- 7.9)
ALB-PS	=	3.8 g/dl
	(	2.8- 3.9)
ALP-PS	<	50 U/l
	(	0- 45)
GLU-PS	H	
	=	214 mg/dl
	(	60- 120)
TBIL-PS	<	0.2 mg/dl
	(	0.0- 0.1)
IP-PS	H	
	=	6.9 mg/dl
	(	3.7- 6.1)
TCHO-PS	H	
	=	224 mg/dl
	(	71- 156)
GGT-PS	<	10 U/l
	(	0- 4)
ALT-PS	=	48 U/l
	(	25- 97)
Ca-PS	<	4.0 mg/dl
	(	8.7- 11.7)
CRE-PS	<	0.20 mg/dl
	(	0.90- 2.20)
BUN-PS	=	32.9 mg/dl
	(	19.0- 34.0)

Hasil Pemeriksaan Radiografi Thorax Pasien Ablig

