

## DAFTAR PUSTAKA

1. Burhan E, Susanto AD, Isbaniah F, Nasution SA, Ginanjar E, Pitoyo CW et al. PEDOMAN TATALAKSANA COVID-19 EDISI 4. 4 ed. Jakarta: Perhimpunan Dokter Paru Indonesia (PDPI), Perhimpunan Dokter Spesialis Kardiovaskular Indonesia (PERKI), Perhimpunan Dokter Spesialis Penyakit Dalam Indonesia (PAPDI), Perhimpunan Dokter Anestesiologi dan Terapi Intensif Indonesia (PERDATIN), Ikatan Dokter Anak Indonesia (IDAI); 2022. 165 p.
2. Wasilewski PG, Mruk B, Mazur S, Póltorak-Szymczak G, Sklinda K, Walecki J. COVID-19 severity scoring systems in radiological imaging—a review. *Polish journal of radiology*. 2020;85:e361.
3. Ng M-Y, Lee EY, Yang J, Yang F, Li X, Wang H, et al. Imaging profile of the COVID-19 infection: radiologic findings and literature review. *Radiology: Cardiothoracic Imaging*. 2020;2(1):e200034.
4. Li K, Wu J, Wu F, Guo D, Chen L, Fang Z, et al. The clinical and chest CT features associated with severe and critical COVID-19 pneumonia. *Investigative radiology*. 2020.
5. Wu J, Wu X, Zeng W, Guo D, Fang Z, Chen L, et al. Chest CT findings in patients with coronavirus disease 2019 and its relationship with clinical features. *Investigative radiology*. 2020;55(5):257.
6. Yu M, Xu D, Lan L, Tu M, Liao R, Cai S, et al. Thin-section chest CT imaging of COVID-19 pneumonia: a comparison between patients with mild and severe disease. *Radiology: Cardiothoracic Imaging*. 2020;2(2):e200126.
7. Li M, Lei P, Zeng B, Li Z, Yu P, Fan B, et al. Coronavirus disease (COVID-19): spectrum of CT findings and temporal progression of the disease. *Academic radiology*. 2020;27(5):603-8.
8. Gorbalenya AE, Baker SC, Baric R, Groot RJD, Drosten C, Gulyaeva AA, et al. Severe acute respiratory syndrome-related coronavirus: The species and its viruses—a statement of the Coronavirus Study Group. 2020.
9. Zhou P, Yang X-L, Wang X-G, Hu B, Zhang L, Zhang W, et al. A pneumonia outbreak associated with a new coronavirus of probable bat origin. *nature*. 2020;579(7798):270-3.
10. Zhang H, Penninger JM, Li Y, Zhong N, Slutsky AS. Angiotensin-converting enzyme 2 (ACE2) as a SARS-CoV-2 receptor: molecular mechanisms and potential therapeutic target. *Intensive care medicine*. 2020;46(4):586-90.
11. World Health Organization. Coronavirus disease 2019 (COVID-19): situation report, 73. 2020.
12. Dinas Kesehatan Provinsi Sulawesi Selatan. Data Pantauan COVID-19 di Sulawesi Selatan 2022 [Available from: <https://covid19.sulselprov.go.id/>].
13. Li X, Geng M, Peng Y, Meng L, Lu S. Molecular immune pathogenesis and diagnosis of COVID-19. *Journal of Pharmaceutical Analysis*. 2020.
14. Liu Y, Gayle AA, Wilder-Smith A, Rocklöv J. The reproductive number of COVID-19 is higher compared to SARS coronavirus. *Journal of travel medicine*. 2020.
15. Chan JF-W, Kok K-H, Zhu Z, Chu H, To KK-W, Yuan S, et al. Genomic characterization of the 2019 novel human-pathogenic coronavirus isolated from a patient with

- atypical pneumonia after visiting Wuhan. *Emerging microbes & infections*. 2020;9(1):221-36.
16. Mark Fischetti VFH, Britt Glaunsinger, Jen Christiansen. Spike Model With Glycosylations 2020 [Available from: <https://www.scientificamerican.com/article/a-visual-guide-to-the-sars-cov-2-coronavirus/>].
  17. Thevarajan I, Nguyen TH, Koutsakos M, Druce J, Caly L, van de Sandt CE, et al. Breadth of concomitant immune responses prior to patient recovery: a case report of non-severe COVID-19. *Nature medicine*. 2020;26(4):453-5.
  18. Xu Z, Shi L, Wang Y, Zhang J, Huang L, Zhang C, et al. Pathological findings of COVID-19 associated with acute respiratory distress syndrome. *The Lancet respiratory medicine*. 2020;8(4):420-2.
  19. Zumla A, Hui DS, Azhar EI, Memish ZA, Maeurer M. Reducing mortality from 2019-nCoV: host-directed therapies should be an option. *The Lancet*. 2020;395(10224):e35-e6.
  20. Guo L, Ren L, Yang S, Xiao M, Chang D, Yang F, et al. Profiling early humoral response to diagnose novel coronavirus disease (COVID-19). *Clinical infectious diseases*. 2020;71(15):778-85.
  21. World Health Organization. Therapeutics and COVID-19: Living Guideline—World Health Organization (WHO).
  22. Menteri Kesehatan Republik Indonesia. Keputusan Menteri Kesehatan Republik Indonesia Nomor HK.01.07/MENKES/243/2022 Tentang Manajemen Klinis Tata Laksana Corona Virus Disease 2019 (COVID-19) Di Fasilitas Pelayanan Kesehatan. In: Indonesia KKR, editor. Jakarta: Kementerian Kesehatan Republik Indonesia; 2022. p. 1-100.
  23. World Health Organization. Clinical management of severe acute respiratory infection when novel coronavirus (2019-nCoV) infection is suspected: interim guidance, 28 January 2020. World Health Organization; 2020.
  24. Guan W-j, Ni Z-y, Hu Y, Liang W-h, Ou C-q, He J-x, et al. Clinical characteristics of coronavirus disease 2019 in China. *New England journal of medicine*. 2020;382(18):1708-20.
  25. Chen J, Qi T, Liu L, Ling Y, Qian Z, Li T, et al. Clinical progression of patients with COVID-19 in Shanghai, China. *Journal of infection*. 2020;80(5):e1-e6.
  26. Wang D, Hu B, Hu C, Zhu F, Liu X, Zhang J, et al. Clinical characteristics of 138 hospitalized patients with 2019 novel coronavirus–infected pneumonia in Wuhan, China. *Jama*. 2020;323(11):1061-9.
  27. Zhou F, Yu T, Du R, Fan G, Liu Y, Liu Z, et al. Clinical course and risk factors for mortality of adult inpatients with COVID-19 in Wuhan, China: a retrospective cohort study. *The lancet*. 2020;395(10229):1054-62.
  28. Woelfel R, Corman VM, Guggemos W, Seilmaier M, Zange S, Mueller MA, et al. Clinical presentation and virological assessment of hospitalized cases of coronavirus disease 2019 in a travel-associated transmission cluster. *MedRxiv*. 2020;2020.
  29. Lippi G, Plebani M. Laboratory abnormalities in patients with COVID-2019 infection. *Clinical chemistry and laboratory medicine (CCLM)*. 2020;58(7):1131-4.
  30. World Health Organization. Laboratory testing for coronavirus disease 2019 (COVID-19) in suspected human cases: interim guidance, 2 March 2020. World Health Organization; 2020.

31. La Marca A, Capuzzo M, Paglia T, Roli L, Trenti T, Nelson SM. Testing for SARS-CoV-2 (COVID-19): a systematic review and clinical guide to molecular and serological in-vitro diagnostic assays. *Reproductive biomedicine online*. 2020;41(3):483-99.
32. Direktorat Jendral Pencegahan dan Pengendalian Penyakit Kementerian Kesehatan RI 2020. *Pedoman Kesiapsiagaan Menghadapi Infeksi Novel COronavirus (2019-ncov)2020*.
33. Zou L, Ruan F, Huang M, Liang L, Huang H, Hong Z, et al. SARS-CoV-2 viral load in upper respiratory specimens of infected patients. *New England Journal of Medicine*. 2020;382(12):1177-9.
34. Han H, Luo Q, Mo F, Long L, Zheng W. SARS-CoV-2 RNA more readily detected in induced sputum than in throat swabs of convalescent COVID-19 patients. *The Lancet infectious diseases*. 2020;20(6):655-6.
35. Yoon SH, Lee KH, Kim JY, Lee YK, Ko H, Kim KH, et al. Chest radiographic and CT findings of the 2019 novel coronavirus disease (COVID-19): analysis of nine patients treated in Korea. *Korean journal of radiology*. 2020;21(4):494-500.
36. Farias LdPGd, Fonseca EKUN, Strabelli DG, Loureiro BMC, Neves YCS, Rodrigues TP, et al. Imaging findings in COVID-19 pneumonia. *Clinics*. 2020;75.
37. Ye Z, Zhang Y, Wang Y, Huang Z, Song B. Chest CT manifestations of new coronavirus disease 2019 (COVID-19): a pictorial review. *European radiology*. 2020;30(8):4381-9.
38. Salehi S, Abedi A, Balakrishnan S, Gholamrezaezhad A. Coronavirus disease 2019 (COVID-19): a systematic review of imaging findings in 919 patients. *Ajr Am J Roentgenol*. 2020;215(1):87-93.
39. Zhang N, Xu X, Zhou L-Y, Chen G, Li Y, Yin H, et al. Clinical characteristics and chest CT imaging features of critically ill COVID-19 patients. *European radiology*. 2020;30(11):6151-60.
40. Li L, Yang L, Gui S, Pan F, Ye T, Liang B, et al. Association of clinical and radiographic findings with the outcomes of 93 patients with COVID-19 in Wuhan, China. *Theranostics*. 2020;10(14):6113.
41. Shi H, Han X, Jiang N, Cao Y, Alwalid O, Gu J, et al. Radiological findings from 81 patients with COVID-19 pneumonia in Wuhan, China: a descriptive study. *The Lancet infectious diseases*. 2020;20(4):425-34.
42. Li K, Fang Y, Li W, Pan C, Qin P, Zhong Y, et al. CT image visual quantitative evaluation and clinical classification of coronavirus disease (COVID-19). *European radiology*. 2020;30(8):4407-16.
43. Kanne JP, Bai H, Bernheim A, Chung M, Haramati LB, Kallmes DF, et al. COVID-19 imaging: what we know now and what remains unknown. *Radiology*. 2021;299(3):E262-E79.
44. Ren H, Wu Y, Dong J, An W, Yan T, Liu Y, et al. Analysis of clinical features and imaging signs of COVID-19 with the assistance of artificial intelligence. *Eur Rev Med Pharmacol Sci*. 2020:8210-8.
45. Zhu J, Zhong Z, Li H, Ji P, Pang J, Li B, et al. CT imaging features of 4121 patients with COVID-19: A meta-analysis. *Journal of medical virology*. 2020;92(7):891-902.
46. Berek MA, Aziz MA, Islam MS. Impact of age, sex, comorbidities and clinical symptoms on the severity of COVID-19 cases: a meta-analysis with 55 studies and 10014 cases. *Heliyon*. 2020;6(12):e05684.
47. Gallo Marin B, Aghagoli G, Lavine K, Yang L, Siff EJ, Chiang SS, et al. Predictors of COVID-19 severity: a literature review. *Reviews in medical virology*. 2021;31(1):1-10.

48. De La Vega R, Ruíz-Barquín R, Boros S, Szabo A. Could attitudes toward COVID-19 in Spain render men more vulnerable than women? *Global public health*. 2020;15(9):1278-91.
49. Moraga P, Ketcheson DI, Ombao HC, Duarte CM. Assessing the age-and gender-dependence of the severity and case fatality rates of COVID-19 disease in Spain. *Wellcome Open Research*. 2020;5.
50. Lieberman NA, Peddu V, Xie H, Shrestha L, Huang M-L, Mears MC, et al. In vivo antiviral host transcriptional response to SARS-CoV-2 by viral load, sex, and age. *PLoS biology*. 2020;18(9):e3000849.
51. Williamson EJ, Walker AJ, Bhaskaran K, Bacon S, Bates C, Morton CE, et al. Factors associated with COVID-19-related death using OpenSAFELY. *Nature*. 2020;584(7821):430-6.
52. Miyara M, Tubach F, Pourcher V, Morelot-Panzini C, Pernet J, Haroche J, et al. Low rate of daily smokers in patients with symptomatic COVID-19. *MedRxiv*. 2020.
53. Reddy RK, Charles WN, Sklavounos A, Dutt A, Seed PT, Khajuria A. The effect of smoking on COVID-19 severity: A systematic review and meta-analysis. *Journal of medical virology*. 2021;93(2):1045-56.
54. Mullen B. COVID-19 clinical guidance for the cardiovascular care team. *Salud (i) Ciencia*. 2020:44-.
55. Simpson S, Kay FU, Abbara S, Bhalla S, Chung JH, Chung M, et al. Radiological Society of North America expert consensus statement on reporting chest CT findings related to COVID-19. Endorsed by the Society of Thoracic Radiology, the American College of Radiology, and RSNA. *Journal of thoracic imaging*. 2020.
56. Bao C, Liu X, Zhang H, Li Y, Liu J. Coronavirus disease 2019 (COVID-19) CT findings: a systematic review and meta-analysis. *Journal of the American college of radiology*. 2020;17(6):701-9.
57. Hashemi-Madani N, Emami Z, Janani L, Khamseh ME. Typical chest CT features can determine the severity of COVID-19: A systematic review and meta-analysis of the observational studies. *Clinical imaging*. 2021;74:67-75.
58. Lyu P, Liu X, Zhang R, Shi L, Gao J. The performance of chest CT in evaluating the clinical severity of COVID-19 pneumonia: identifying critical cases based on CT characteristics. *Investigative radiology*. 2020;55(7):412-21.













152	925366	17/03/2021	SIENTJE SELATU	Perempuan	61	TB paru lama aktif tes luas disertai efusi pleura bilateral - Lymphadenopathy paratrachea et aksila dekstra - Cardomegaly disertai tanda hipertensi pulmonale - Atherosclerosis aortae dan LAD - Spondylitis thoracalis - Hepatomegaly	ATIPIKAL	UNILATERAL	MULTIPEL LESI	> 2 LOBUS	COVID 19 KASUS KONFIRMASI	Pleonefritis kistik GSD, Anemia Renal, HT on treatment, DM tipe 2 terkontrol, Hipokolesterolemia, hipokalemia, Coughgagal, Moderate protein energy malnutrition.	BERAT	BUKAN PEROKOK	TIDAK ADA	ADA	ADA	TIDAK ADA	TIDAK ADA	ADA	TIDAK ADA	TIDAK ADA
153	597684	20/03/2021	ARISTEYIA SUSANTI	Perempuan	38	Fibrotik segmen posterior lobus inferior pulmo dekstra dan posterior lobus inferior pulmo sinistra (post infark) - Tidak tampak ground glass opacity juga tidak menunjukkan konsolidasi pada pulmo bilateral - Cor dalam batas normal	ATIPIKAL	BILATERAL	MULTIPEL LESI	2 LOBUS	COVID 19 KASUS KONFIRMASI	Cholelithiasis	RINGAN	BUKAN PEROKOK	TIDAK ADA	TIDAK ADA	TIDAK ADA	TIDAK ADA	TIDAK ADA	TIDAK ADA	TIDAK ADA	TIDAK ADA
154	931569	25/03/2021	RASMI	Perempuan	22	Gambaran TB miliar - Cor normal - Terpapang gastric tube	ATIPIKAL	BILATERAL	MULTIPEL LESI	> 2 LOBUS	COVID 19 KASUS KONFIRMASI	Tuberkulosis Paru Bakteriologis Kasus Baru Status Human Immunodeficiency Virus - Dietrium, Gangguan Fungsi Kortisol, Labai, Esosia, Proses inflamasi	KRITIS	PEROKOK	TIDAK ADA	TIDAK ADA	TIDAK ADA	TIDAK ADA	ADA	TIDAK ADA	TIDAK ADA	TIDAK ADA
155	931270	27/03/2021	NURSYAM	Perempuan	31	- Pneumonia sinistra - Fibrosis segmen laterobasalis lobus inferior pulmo sinistra - Lymphadenopathy paratrachea	ATIPIKAL	UNILATERAL	MULTIPEL LESI	2 LOBUS	COVID 19 KASUS KONFIRMASI	Disfagia, ptosis oculi dekstra ecusua suspek myasthenia gravis, CAP	SEDANG	BUKAN PEROKOK	TIDAK ADA	TIDAK ADA	TIDAK ADA	TIDAK ADA	TIDAK ADA	TIDAK ADA	TIDAK ADA	TIDAK ADA
156	49785	27/03/2021	SUNDARI	Perempuan	49	- Cardomegaly disertai atherosclerosis - Fibrosis lobus medius inferior pulmo dekstra dan lobus inferior pulmo sinistra - Pleuritis sinistra	ATIPIKAL	BILATERAL	MULTIPEL LESI	2 LOBUS	COVID 19 KASUS KONFIRMASI	Premature Ventricular Contraction Low Grade II	RINGAN	BUKAN PEROKOK	TIDAK ADA	TIDAK ADA	ADA	TIDAK ADA	TIDAK ADA	TIDAK ADA	TIDAK ADA	ADA
157	931086	27/03/2021	ELIS LIMBONG PALIN	Perempuan	63	Efusi pericard disertai atherosclerosis aortae - Pneumonia sinistra - Fibrosis pulmo bilateral - Efusi minimal pleura bilateral	ATIPIKAL	UNILATERAL	MULTIPEL LESI	2 LOBUS	COVID 19 KASUS KONFIRMASI	Efusi pleura ecusua CHF - Asendaran menurus ecusua cerebral infarction, DM type 2, Diabetic kidney disease, hipokolesterolemia	KRITIS	BUKAN PEROKOK	TIDAK ADA	ADA	ADA	TIDAK ADA	TIDAK ADA	ADA	TIDAK ADA	ADA
158	930501	27/03/2021	LAODE RASINUJ	Laki-laki	68	- Multiple nodul metastasis paru bilateral - Efusi pleura dekstra - Ascites - Massa thyrod sinistra	ATIPIKAL	BILATERAL	MULTIPEL LESI	> 2 LOBUS	COVID 19 KASUS KONFIRMASI	Carcinoma colon sigmoid post kemoterapi ascites grade II ecusua malignancy, cancer paru	SEDANG	PEROKOK	ADA	TIDAK ADA	TIDAK ADA	TIDAK ADA	TIDAK ADA	TIDAK ADA	ADA	TIDAK ADA
159	931238	28/03/2021	YOHANIS PARUBAK	Laki-laki	53	Massa pleura dekstra suspek mesothelioma disertai gambaran tumor metastasis ke bilag dan hepar - Garis-garis fibrotik segmen anterior lobus superior paru sinistra - Efusi pleura bilateral	ATIPIKAL	BILATERAL	MULTIPEL LESI	> 2 LOBUS	COVID 19 KASUS KONFIRMASI	Suspek Tumor Paru Diagnosis Deferenial Mesothelioma, Paraparese UMN ecusua Bone metastase, HHD, keadanan menurus ecusua suspek brain metastase	SEDANG	PEROKOK	ADA	TIDAK ADA	ADA	TIDAK ADA	TIDAK ADA	TIDAK ADA	ADA	TIDAK ADA
160	931886	31/03/2021	AD DIEN	Laki-laki	57	- TB paru lama aktif disertai infected bronchectasis - Fibrotik pulmo bilateral - Cardomegaly disertai dilatasi et atherosclerosis aortae dan cabang arteri coronary (LAD) - Efusi minimal pleura bilateral - Cholelith - Terpapang gastric tube	ATIPIKAL	UNILATERAL	MULTIPEL LESI	1 LOBUS	COVID 19 KASUS KONFIRMASI	Astes grade 2, post melena ecusua gastritis obat, hipokalemia, hipokolesterolemia, cholelithiasis, cerebral infarction	RINGAN	PEROKOK	TIDAK ADA	TIDAK ADA	TIDAK ADA	TIDAK ADA	TIDAK ADA	TIDAK ADA	TIDAK ADA	TIDAK ADA
161	931839	31/03/2021	DAMA	Perempuan	57	- Pneumonia sinistra disertai lateral band sepanjang dinding posterobasal lobus inferior pulmo sinistra dan garis fibrotik pulmo bilateral (Fase resolusi covid19) - Atherosclerosis aortae - Hepatomegaly disertai kolelitik intrahepatik	ATIPIKAL	UNILATERAL	MULTIPEL LESI	> 2 LOBUS	COVID 19 KASUS KONFIRMASI	Ikterus kolelitik ecusua suspek Batu Common Bile Duct, Covid 19 Induce Hepatitis, Infeksi Saluran Kemih, Anemia Normosis Normokrom et causa penyakit kronik	SEDANG	BUKAN PEROKOK	TIDAK ADA	TIDAK ADA	TIDAK ADA	TIDAK ADA	TIDAK ADA	TIDAK ADA	TIDAK ADA	TIDAK ADA
162	531082	19/11/2020	SARIPUL ALAM	Laki-laki	33	TB paru lama aktif tes luas - Pulmonary ble segmen apical lobus superior pulmo dekstra	ATIPIKAL	UNILATERAL	MULTIPEL LESI	> 2 LOBUS	COVID 19 KASUS KONFIRMASI	Tidak ada	RINGAN	PEROKOK	TIDAK ADA	TIDAK ADA	TIDAK ADA	TIDAK ADA	TIDAK ADA	ADA	TIDAK ADA	TIDAK ADA
163	235630	04/06/2020	MASNI	Perempuan	42	Pneumonia sinistra suspek spesifik	INDETERMINAT	BILATERAL	1 LESI	2 LOBUS	COVID 19 KASUS KONFIRMASI	Tidak ada	SEDANG	BUKAN PEROKOK	TIDAK ADA	TIDAK ADA	TIDAK ADA	TIDAK ADA	TIDAK ADA	TIDAK ADA	TIDAK ADA	TIDAK ADA
164	917328	06/06/2020	RISKI	Perempuan	28	Multifocal ground glass opacity pada kedua paru susp Lung Injury dvid	INDETERMINAT	BILATERAL	1 LESI	> 2 LOBUS	COVID 19 KASUS KONFIRMASI	Tidak ada	SEDANG	BUKAN PEROKOK	TIDAK ADA	TIDAK ADA	TIDAK ADA	TIDAK ADA	TIDAK ADA	TIDAK ADA	TIDAK ADA	TIDAK ADA
165	914038	07/06/2020	SARA IRMAWATI	Perempuan	20	Tidak tampak tanda-tanda metastasis pada MSCT Scan ini - Pneumonia interstitial bilateral - Cardomegaly	INDETERMINAT	BILATERAL	1 LESI	2 LOBUS	COVID 19 KASUS KONFIRMASI	TIDAK ADA	RINGAN	BUKAN PEROKOK	TIDAK ADA	TIDAK ADA	TIDAK ADA	TIDAK ADA	TIDAK ADA	TIDAK ADA	TIDAK ADA	TIDAK ADA
166	916285	09/12/2020	Eva Yanti M Abu	Perempuan	40	Pneumonia bilateral indeterminate	INDETERMINAT	BILATERAL	1 LESI	2 LOBUS	COVID 19 KASUS KONFIRMASI	Tidak ada	SEDANG	BUKAN PEROKOK	TIDAK ADA	TIDAK ADA	ADA	TIDAK ADA	TIDAK ADA	TIDAK ADA	TIDAK ADA	TIDAK ADA
167	916802	29/12/2020	SUKARDI	Laki-laki	29	Contusio paru DD pneumonia bilateral - Pneumomediastinum - Emphysema subcutis regio colli et dindring thoraks anterior - TB paru lama aktif	INDETERMINAT	BILATERAL	1 LESI	> 2 LOBUS	COVID 19 KASUS KONFIRMASI	Tidak ada	BERAT	PEROKOK	TIDAK ADA	TIDAK ADA	ADA	TIDAK ADA	TIDAK ADA	TIDAK ADA	TIDAK ADA	TIDAK ADA
168	915971	28/12/2020	Zulkifi Iskandar	Laki-laki	32	Interstitial pneumonia - Cardomegaly disertai dilatasi aortae	INDETERMINAT	BILATERAL	1 LESI	> 2 LOBUS	COVID 19 KASUS KONFIRMASI	Tidak ada	SEDANG	BUKAN PEROKOK	TIDAK ADA	TIDAK ADA	ADA	TIDAK ADA	TIDAK ADA	TIDAK ADA	TIDAK ADA	TIDAK ADA
169	223143	29/12/2020	NURHAYATI	Perempuan	40	Pneumonia interstitial	INDETERMINAT	BILATERAL	1 LESI	2 LOBUS	COVID 19 KASUS KONFIRMASI	Tidak ada	RINGAN	BUKAN PEROKOK	TIDAK ADA	TIDAK ADA	TIDAK ADA	TIDAK ADA	TIDAK ADA	TIDAK ADA	TIDAK ADA	TIDAK ADA
170	925393	27/11/2020	SUGIANTO	Laki-laki	58	TB paru lama aktif tes luas - Pneumonia bilateral - Cardomegaly disertai atherosclerosis aortae et artery coronary	INDETERMINAT	BILATERAL	MULTIPEL LESI	> 2 LOBUS	COVID 19 KASUS KONFIRMASI	Tidak ada	RINGAN	PEROKOK	TIDAK ADA	TIDAK ADA	TIDAK ADA	TIDAK ADA	TIDAK ADA	TIDAK ADA	TIDAK ADA	TIDAK ADA
171	880385	05/12/2020	YUDISTIRA APRIAN	Laki-laki	28	Cardomegaly disertai edema paru - Garis fibrosis segmen lateral med	INDETERMINAT	BILATERAL	MULTIPEL LESI	> 2 LOBUS	COVID 19 KASUS KONFIRMASI	EDEMA PARU	BERAT	BUKAN PEROKOK	TIDAK ADA	TIDAK ADA	ADA	TIDAK ADA	TIDAK ADA	TIDAK ADA	TIDAK ADA	ADA
172	925922	08/12/2020	SITTI HASNAH	Perempuan	61	Terpapang CVC pada hemitoraks dekstra melalui subclavia dengan tip kesian pada cavoatrial junction - Pneumonia bilateral - Fibrosis pulmo sinistra - Cardomegaly disertai atherosclerosis aortae dan cabang-cabang arteri coronary - Efusi pleura bilateral	INDETERMINAT	BILATERAL	MULTIPEL LESI	2 LOBUS	COVID 19 KASUS KONFIRMASI	Tidak ada	BERAT	BUKAN PEROKOK	TIDAK ADA	ADA	ADA	TIDAK ADA	TIDAK ADA	ADA	TIDAK ADA	ADA
173	924263	12/01/2021	RAHMATIA	Perempuan	55	Subsegmental atelektasis pulmo sinistra - Fibrotik pulmo dekstra - Efusi minimal pleura dekstra - Cor dalam batas normal	INDETERMINAT	BILATERAL	MULTIPEL LESI	2 LOBUS	COVID 19 KASUS KONFIRMASI	Tidak ada	SEDANG	BUKAN PEROKOK	TIDAK ADA	ADA	TIDAK ADA	TIDAK ADA	TIDAK ADA	TIDAK ADA	TIDAK ADA	TIDAK ADA
174	927697	14/01/2021	MUHABBARENG	Laki-laki	56	Pneumonia bilateral - Efusi pleura bilateral - Cardomegaly disertai atherosclerosis cabang-cabang arteri coronary	INDETERMINAT	BILATERAL	MULTIPEL LESI	2 LOBUS	COVID 19 KASUS KONFIRMASI	Tidak ada	SEDANG	BUKAN PEROKOK	TIDAK ADA	TIDAK ADA	ADA	TIDAK ADA	TIDAK ADA	TIDAK ADA	TIDAK ADA	ADA
175	589552	15/02/2021	SYAMSUDDIN M GASALI	Laki-laki	71	Cardomegaly disertai edema pulmonum, Atherosclerosis aortae et cabang arteri coronary (RCA, LAD, LCX), Efusi pleura bilateral	INDETERMINAT	BILATERAL	MULTIPEL LESI	> 2 LOBUS	COVID 19 KASUS KONFIRMASI	CHF, HHD, INFARK SEREBRI	BERAT	PEROKOK	TIDAK ADA	TIDAK ADA	ADA	TIDAK ADA	TIDAK ADA	TIDAK ADA	TIDAK ADA	ADA
176	869558	17/02/2021	IDRIS	Laki-laki	40	Pneumonia disertai fibrosis pulmo bilateral	INDETERMINAT	BILATERAL	MULTIPEL LESI	2 LOBUS	COVID 19 KASUS KONFIRMASI	Hepatitis c, candidiasis orat, koagulasi, HIV	SEDANG	PEROKOK	TIDAK ADA	TIDAK ADA	TIDAK ADA	TIDAK ADA	TIDAK ADA	TIDAK ADA	TIDAK ADA	TIDAK ADA
177	860830	19/02/2021	LINCE	Perempuan	57	- Pneumonia bilateral - Hepatomegaly disertai abses hepar lobus dekstra	INDETERMINAT	BILATERAL	MULTIPEL LESI	> 2 LOBUS	COVID 19 KASUS KONFIRMASI	Ca nasofaring stad IV A, anemia, hipokolesterolemia	BERAT	BUKAN PEROKOK	TIDAK ADA	TIDAK ADA	TIDAK ADA	TIDAK ADA	TIDAK ADA	TIDAK ADA	ADA	TIDAK ADA
178	929099	26/02/2021	IKSAN NONCI	Laki-laki	65	Cardomegaly disertai tanda-tanda bendungan paru Atherosclerosis aortae et coronary artery Efusi minimal pleura bilateral Spondylitis thoracalis	INDETERMINAT	BILATERAL	MULTIPEL LESI	> 2 LOBUS	COVID 19 KASUS KONFIRMASI	Syok septik, myocardial infarction type2, anemia berat, aki-aki cirkuler, hipokalemia, koagulasi covid 19	KRITIS	PEROKOK	TIDAK ADA	TIDAK ADA	ADA	TIDAK ADA	TIDAK ADA	TIDAK ADA	TIDAK ADA	ADA
179	563704	03/03/2021	SUMNANTRI	Laki-laki	58	Pneumonia bilateral baksep ec viral infection. Edema paru interstitial. Efusi pleura bilateral. Atherosclerosis aortae serta LM, LAD dan RCA	INDETERMINAT	BILATERAL	MULTIPEL LESI	2 LOBUS	COVID 19 KASUS KONFIRMASI	Stenai atherosclerotic anterior orast - 28 jam hita II, CHF NYHA II, DM2 non obese, covid 19 induce hepatitis, moderate protein energy malnutrition, hipokalemia	BERAT	PEROKOK	TIDAK ADA	ADA	ADA	TIDAK ADA	TIDAK ADA	TIDAK ADA	TIDAK ADA	TIDAK ADA
180	930497	07/03/2021	RUBEN DAMA	Laki-laki	65	Cardomegaly disertai edema paru dan interstitial - Emphysema centrilobular - Atherosclerosis aortae - Efusi pleura bilateral	INDETERMINAT	BILATERAL	MULTIPEL LESI	2 LOBUS	COVID 19 KASUS KONFIRMASI	SEPSIS SOFA Score 5	BERAT	PEROKOK	TIDAK ADA	TIDAK ADA	ADA	TIDAK ADA	TIDAK ADA	TIDAK ADA	TIDAK ADA	TIDAK ADA
181	930561	08/03/2021	MASANI	Perempuan	31	Cardomegaly disertai edema paru dan efusi pericardium - Fibrosis pulmo bilateral - Efusi pleura bilateral - Ascites	INDETERMINAT	BILATERAL	MULTIPEL LESI	2 LOBUS	COVID 19 KASUS KONFIRMASI	Chronic Kidney Disease	BERAT	BUKAN PEROKOK	TIDAK ADA	TIDAK ADA	ADA	TIDAK ADA	TIDAK ADA	TIDAK ADA	TIDAK ADA	TIDAK ADA
182	930674	10/03/2021	HARUNA	Perempuan	63	- TB Paru lama aktif tes luas - Viral Pneumonia - Efusi pleura bilateral terutama dekstra - Atherosclerosis aortae dan cabang-cabang arteri coronary	INDETERMINAT	BILATERAL	MULTIPEL LESI	> 2 LOBUS	COVID 19 KASUS KONFIRMASI	Melanin ecusua suspek carcinoma gaster	SEDANG	BUKAN PEROKOK	TIDAK ADA	TIDAK ADA	TIDAK ADA	TIDAK ADA	TIDAK ADA	TIDAK ADA	ADA	TIDAK ADA
183	930795	14/03/2021	ROSNAMEA	Perempuan	59	Cardomegaly disertai edema paru - Efusi minimal pleura bilateral - Fibrotik pulmo bilateral - Atherosclerosis aortae dan cabang-cabang arteri coronary - Wedging endplate superior CV T8 dan T11 disertai sklerotik CV T9	INDETERMINAT	BILATERAL	MULTIPEL LESI	> 2 LOBUS	COVID 19 KASUS KONFIRMASI	Paraparese upper motor neuron ecusua fraktur thoracoxi, space occupation lesion, hipertensi essential	SEDANG	BUKAN PEROKOK	TIDAK ADA	TIDAK ADA	ADA	TIDAK ADA	TIDAK ADA	TIDAK ADA	TIDAK ADA	ADA
184	931661	27/03/2021	ROHANI	Perempuan	45	Miral Heart disease sesuai CHF - Edema paru - Atherosclerosis aortae et LAD - Pneumonia bilateral - Efusi pleura bilateral	INDETERMINAT	BILATERAL	MULTIPEL LESI	> 2 LOBUS	COVID 19 KASUS KONFIRMASI	Efusi pleura bilateral, Definite infected Endocarditis, Stress Hiperglikemia	BERAT	BUKAN PEROKOK	TIDAK ADA	ADA	TIDAK ADA	TIDAK ADA	TIDAK ADA	TIDAK ADA	TIDAK ADA	TIDAK ADA
185	82556	31/03/2021	SANGKE DG NGITUNG	Laki-laki	78	- TB paru lama aktif - Pneumonia bilateral - Dilatasi et elongatio et atherosclerosis aortae dan cabang arteri coronary (RCA, LMA, LAD dan LCX) - Efusi pleura bilateral anelektasis kompres lobus inferior kedua paru - Ascites - Fraktur kompresi T12 disertai spondylitis thoracalis	INDETERMINAT	BILATERAL	MULTIPEL LESI	> 2 LOBUS	COVID 19 KASUS KONFIRMASI	TB on kasus Baru statusnya tidak diketahui, Efusi Pleura Bilateral, Anemia ecusua Penyakit kronik, Peningkatan Enzim Transaminase	SEDANG	PEROKOK	TIDAK ADA	TIDAK ADA	TIDAK ADA	TIDAK ADA	ADA	TIDAK ADA	TIDAK ADA	TIDAK ADA
186	916912	05/06/2020	NURHAYATI	Perempuan	60	Pneumonia bilateral typical COVID 19 - Cardomegaly disertai atherosclerosis aortae	TIPIKAL	BILATERAL	1 LESI	> 2 LOBUS	COVID 19 KASUS KONFIRMASI	Tidak ada	BERAT	BUKAN PEROKOK	TIDAK ADA	TIDAK ADA	ADA	TIDAK ADA	TIDAK ADA	TIDAK ADA	TIDAK ADA	ADA



228	866663	14/12/2020	DEWA BOCHARI	Laki-laki	63	Pneumonia bilateral - Cardomegaly disertai atherosclerosis arteri coronaria	TIPIKAL	BILATERAL	1 LESI	2 LOBUS	COVID 19 KASUS KONFIRMASI	Tidak ada	SEDANG	PEROKOK	TIDAK ADA	TIDAK ADA	ADA	TIDAK ADA	TIDAK ADA	TIDAK ADA	TIDAK ADA	ADA
229	926267	14/12/2020	DWI LAKSONO WAHYUDI M	Laki-laki	65	Pneumonia bilateral - Atherosclerosis LAD	TIPIKAL	BILATERAL	1 LESI	> 2 LOBUS	COVID 19 KASUS KONFIRMASI	CHF	BERAT	PEROKOK	TIDAK ADA	TIDAK ADA	ADA	TIDAK ADA	TIDAK ADA	TIDAK ADA	TIDAK ADA	ADA
230	926564	19/12/2020	NOVIDA ANDALINI	Perempuan	51	Pneumonia bilateral Fibrosis pulmo destra Pneumonia bilateral	TIPIKAL	BILATERAL	1 LESI	> 2 LOBUS	COVID 19 KASUS KONFIRMASI	Tidak ada	SEDANG	BUKAN PEROKOK	TIDAK ADA	TIDAK ADA	TIDAK ADA	TIDAK ADA	TIDAK ADA	TIDAK ADA	TIDAK ADA	TIDAK ADA
231	248467	19/12/2020	RUSTIAH	Perempuan	44	- Fibrotik pada segmen posterobasal pulmo sinistra Pneumonia bilateral - Observasi lesi hipodens segmen VI hepar	TIPIKAL	BILATERAL	1 LESI	> 2 LOBUS	COVID 19 KASUS KONFIRMASI	Tidak ada	SEDANG	BUKAN PEROKOK	TIDAK ADA	TIDAK ADA	TIDAK ADA	TIDAK ADA	TIDAK ADA	TIDAK ADA	TIDAK ADA	TIDAK ADA
232	926779	29/12/2020	A SRI SURYANI	Perempuan	35	Pneumonia bilateral typical covid	TIPIKAL	BILATERAL	1 LESI	> 2 LOBUS	COVID 19 KASUS KONFIRMASI	Tidak ada	SEDANG	BUKAN PEROKOK	TIDAK ADA	TIDAK ADA	ADA	TIDAK ADA	TIDAK ADA	TIDAK ADA	TIDAK ADA	TIDAK ADA
233	619008	29/12/2020	I MADE ALET	Laki-laki	48	- Fibrotik pada segmen posterior lobus superior dan segmen superior, segmen posterior basal lobus inferior paru, destra serta pada segmen apicoposterior lobus superior dan segmen superior, postero basal lobus inferior paru sinistra Pneumonia bilateral	TIPIKAL	BILATERAL	1 LESI	2 LOBUS	COVID 19 KASUS KONFIRMASI	HIV, Candidiasi oral	SEDANG	PEROKOK	TIDAK ADA	TIDAK ADA	TIDAK ADA	TIDAK ADA	TIDAK ADA	TIDAK ADA	TIDAK ADA	TIDAK ADA
234	856789	25/12/2020	ANDI MUH AMIR NURDIN	Laki-laki	70	- Fibrotik segmen superior, posterior basal lobus inferior pulmo destra dan segmen anteromedial, posterior basal lobus inferior pulmo sinistra - Atherosclerosis aortae et coronaria artery Pneumonia bilateral	TIPIKAL	BILATERAL	1 LESI	> 2 LOBUS	COVID 19 KASUS KONFIRMASI	Tidak ada	BERAT	BUKAN PEROKOK	TIDAK ADA	ADA	ADA	TIDAK ADA	TIDAK ADA	TIDAK ADA	TIDAK ADA	TIDAK ADA
235	177383	26/12/2020	MUH NIRSAYAD SAPHIRO	Laki-laki	32	- Fibrosis segmen laterobasal lobus inferior pulmo sinistra Pneumonia bilateral	TIPIKAL	BILATERAL	1 LESI	> 2 LOBUS	COVID 19 KASUS KONFIRMASI	Tidak ada	SEDANG	BUKAN PEROKOK	TIDAK ADA	TIDAK ADA	TIDAK ADA	TIDAK ADA	TIDAK ADA	TIDAK ADA	TIDAK ADA	TIDAK ADA
236	657313	29/12/2020	SRI DEWI SANDRA	Perempuan	24	Mild pneumonia bilateral (typical COVID-19) Cor dalam batas normal	TIPIKAL	BILATERAL	1 LESI	> 2 LOBUS	COVID 19 KASUS KONFIRMASI	Tidak ada	RINGAN	BUKAN PEROKOK	TIDAK ADA	TIDAK ADA	TIDAK ADA	TIDAK ADA	TIDAK ADA	TIDAK ADA	TIDAK ADA	TIDAK ADA
237	656193	29/12/2020	AYU NURUL MUHLISA	Perempuan	32	Mild pneumonia bilateral (typical COVID-19) Cor dalam batas normal	TIPIKAL	BILATERAL	1 LESI	> 2 LOBUS	COVID 19 KASUS KONFIRMASI	Tidak ada	RINGAN	BUKAN PEROKOK	TIDAK ADA	TIDAK ADA	TIDAK ADA	TIDAK ADA	TIDAK ADA	TIDAK ADA	TIDAK ADA	TIDAK ADA
238	927072	31/12/2020	TANZATRISNA	Laki-laki	35	Pneumonia bilateral (Typical COVID) Fibrosis pulmo sinistra - Hepatomegaly	TIPIKAL	BILATERAL	1 LESI	> 2 LOBUS	COVID 19 KASUS KONFIRMASI	Tidak ada	SEDANG	PEROKOK	TIDAK ADA	TIDAK ADA	TIDAK ADA	TIDAK ADA	TIDAK ADA	TIDAK ADA	TIDAK ADA	TIDAK ADA
239	927097	01/01/2021	HARIS FADHILAH	Laki-laki	48	Pneumonia bilateral - atherosclerosis aortae et coronaria artery	TIPIKAL	BILATERAL	1 LESI	> 2 LOBUS	COVID 19 KASUS KONFIRMASI	Tidak ada	BERAT	BUKAN PEROKOK	TIDAK ADA	ADA	ADA	TIDAK ADA	TIDAK ADA	ADA	TIDAK ADA	TIDAK ADA
240	811583	02/01/2021	DIRK ELWARIN	Laki-laki	74	- Efusi pleura bilateral - atherosclerosis aortae et coronaria artery Tb paru serta adn paru Pneumonia bilateral (Typical covid)	TIPIKAL	BILATERAL	1 LESI	> 2 LOBUS	COVID 19 KASUS KONFIRMASI	Tidak ada	BERAT	PEROKOK	TIDAK ADA	ADA	ADA	TIDAK ADA	TIDAK ADA	TIDAK ADA	TIDAK ADA	ADA
241	927130	03/01/2021	EDDY GOENAWAN	Laki-laki	75	Observasi multiple lesi noduler Atherosclerosis aortae dan arteri coronaria (RCA, LMA, LAD, CX)	TIPIKAL	BILATERAL	1 LESI	> 2 LOBUS	COVID 19 KASUS KONFIRMASI	Tidak ada	KRITIS	PEROKOK	TIDAK ADA	TIDAK ADA	TIDAK ADA	TIDAK ADA	TIDAK ADA	TIDAK ADA	TIDAK ADA	TIDAK ADA
242	927208	06/01/2021	KASMAWATI HAMZAH	Perempuan	48	Moderate pneumonia bilateral (typical COVID-19) - Cor dalam batas normal	TIPIKAL	BILATERAL	1 LESI	> 2 LOBUS	COVID 19 KASUS KONFIRMASI	Tidak ada	SEDANG	BUKAN PEROKOK	TIDAK ADA	ADA	ADA	TIDAK ADA	TIDAK ADA	TIDAK ADA	TIDAK ADA	ADA
243	927316	06/01/2021	NASARUDDIN	Laki-laki	52	Pneumonia bilateral typical covid - Fibrotik segmen apical lobus superior pulmo destra - Atherosclerosis aortae dan arteri coronaria	TIPIKAL	BILATERAL	1 LESI	> 2 LOBUS	COVID 19 KASUS KONFIRMASI	Tidak ada	SEDANG	PEROKOK	TIDAK ADA	ADA	ADA	TIDAK ADA	TIDAK ADA	TIDAK ADA	TIDAK ADA	TIDAK ADA
244	883576	07/01/2021	TRIALDI	Laki-laki	32	Pneumonia bilateral suspek viral infection	TIPIKAL	BILATERAL	1 LESI	> 2 LOBUS	COVID 19 KASUS KONFIRMASI	Tidak ada	SEDANG	BUKAN PEROKOK	TIDAK ADA	TIDAK ADA	TIDAK ADA	TIDAK ADA	TIDAK ADA	TIDAK ADA	TIDAK ADA	TIDAK ADA
245	247586	07/01/2021	ANNISA RATNA DEWI	Perempuan	26	Pneumonia bilateral - Gasis fibrotik pulmo bilateral	TIPIKAL	BILATERAL	1 LESI	> 2 LOBUS	COVID 19 KASUS KONFIRMASI	Tidak ada	RINGAN	BUKAN PEROKOK	TIDAK ADA	TIDAK ADA	TIDAK ADA	TIDAK ADA	TIDAK ADA	TIDAK ADA	TIDAK ADA	TIDAK ADA
246	632002	08/01/2021	AIDAH JULIATI	Perempuan	51	- Moderate pneumonia bilateral typical covid-19 - Atherosclerosis aortae	TIPIKAL	BILATERAL	1 LESI	> 2 LOBUS	COVID 19 KASUS KONFIRMASI	Tidak ada	SEDANG	BUKAN PEROKOK	TIDAK ADA	ADA	TIDAK ADA	TIDAK ADA	TIDAK ADA	TIDAK ADA	TIDAK ADA	TIDAK ADA
247	927408	09/01/2021	TRI MURTIM L PODUNGGE	Perempuan	71	- Pneumonia bilateral - Atherosclerosis aortae	TIPIKAL	BILATERAL	1 LESI	2 LOBUS	COVID 19 KASUS KONFIRMASI	Tidak ada	SEDANG	BUKAN PEROKOK	TIDAK ADA	ADA	ADA	TIDAK ADA	TIDAK ADA	TIDAK ADA	TIDAK ADA	TIDAK ADA
248	927691	13/01/2021	ARDIANSYAH SABIR	Laki-laki	31	Pneumonia bilateral - Cor dalam batas normal	TIPIKAL	BILATERAL	1 LESI	> 2 LOBUS	COVID 19 KASUS KONFIRMASI	Tidak ada	SEDANG	PEROKOK	TIDAK ADA	TIDAK ADA	TIDAK ADA	TIDAK ADA	TIDAK ADA	TIDAK ADA	TIDAK ADA	TIDAK ADA
249	927658	14/01/2021	ZAINUDDIN TANGKA	Laki-laki	35	Pneumonia bilateral - Cardomegaly	TIPIKAL	BILATERAL	1 LESI	> 2 LOBUS	COVID 19 KASUS KONFIRMASI	Tidak ada	SEDANG	PEROKOK	TIDAK ADA	TIDAK ADA	ADA	TIDAK ADA	TIDAK ADA	TIDAK ADA	TIDAK ADA	TIDAK ADA
250	927724	14/01/2021	RACHMAT LATIEF	Laki-laki	63	Pneumonia bilateral - Gasis fibrotik pulmo bilateral - Efusi pleura bilateral - Cardomegaly disertai atherosclerosis aortae et arteri coronary - Aortitis	TIPIKAL	BILATERAL	1 LESI	> 2 LOBUS	COVID 19 KASUS KONFIRMASI	Tidak ada	SEDANG	PEROKOK	TIDAK ADA	TIDAK ADA	ADA	TIDAK ADA	TIDAK ADA	ADA	TIDAK ADA	ADA
251	803345	14/01/2021	RIZDAH AULYNA RACHMAT	Perempuan	32	Pneumonia bilateral (typical covid)	TIPIKAL	BILATERAL	1 LESI	> 2 LOBUS	COVID 19 KASUS KONFIRMASI	Tidak ada	SEDANG	BUKAN PEROKOK	TIDAK ADA	TIDAK ADA	TIDAK ADA	TIDAK ADA	TIDAK ADA	TIDAK ADA	TIDAK ADA	TIDAK ADA
252	55375	15/01/2021	HERI SISHANTO S.Kep.Ns	Laki-laki	36	Pneumonia bilateral typical COVID	TIPIKAL	BILATERAL	1 LESI	> 2 LOBUS	COVID 19 KASUS KONFIRMASI	Tidak ada	SEDANG	PEROKOK	TIDAK ADA	TIDAK ADA	TIDAK ADA	TIDAK ADA	TIDAK ADA	TIDAK ADA	TIDAK ADA	TIDAK ADA
253	927785	16/01/2021	JERRY SIMON TANWALDYAN	Laki-laki	40	Pneumonia bilateral - Atherosclerosis aortae	TIPIKAL	BILATERAL	1 LESI	> 2 LOBUS	COVID 19 KASUS KONFIRMASI	Tidak ada	SEDANG	PEROKOK	TIDAK ADA	ADA	ADA	TIDAK ADA	TIDAK ADA	TIDAK ADA	TIDAK ADA	ADA
254	925769	02/02/2021	M FADLY S	Laki-laki	41	- Fibrosis segmen posterior basal lobus inferior pulmo bilateral dan lesi pada segmen superior lobus superior pulmo sinistra - Cardomegaly disertai atherosclerosis perabangan a.coronaria - Hepatosplenomegaly	TIPIKAL	BILATERAL	1 LESI	2 LOBUS	COVID 19 KASUS KONFIRMASI	Acute myeloblastik leukemia, anemia, coagulapati, trombositopenia	BERAT	BUKAN PEROKOK	Tidak ada	TIDAK ADA	TIDAK ADA	TIDAK ADA	TIDAK ADA	TIDAK ADA	TIDAK ADA	ADA
255	888277	11/02/2021	MARHAMA	Perempuan	28	Pneumonia bilateral - Gasis fibrotik pulmo bilateral - Bibes pulmo destra	TIPIKAL	BILATERAL	1 LESI	> 2 LOBUS	COVID 19 KASUS KONFIRMASI	General tonik kronik seizure, gangguan mental organik bipolar organik	RINGAN	BUKAN PEROKOK	TIDAK ADA	TIDAK ADA	TIDAK ADA	TIDAK ADA	TIDAK ADA	TIDAK ADA	TIDAK ADA	TIDAK ADA
256	929212	12/02/2021	ASNIWATI	Perempuan	36	Pneumonia bilateral typical viral pneumonia	TIPIKAL	BILATERAL	1 LESI	> 2 LOBUS	COVID 19 KASUS KONFIRMASI	Covid induced Hepatitis	RINGAN	BUKAN PEROKOK	TIDAK ADA	TIDAK ADA	TIDAK ADA	TIDAK ADA	TIDAK ADA	TIDAK ADA	TIDAK ADA	TIDAK ADA
257	863224	12/02/2021	ERWIN ARZAD, MSC	Laki-laki	70	Pneumonia bilateral typical COVID	TIPIKAL	BILATERAL	1 LESI	> 2 LOBUS	COVID 19 KASUS KONFIRMASI	CAD, HHV, CKD	BERAT	PEROKOK	TIDAK ADA	TIDAK ADA	ADA	TIDAK ADA	TIDAK ADA	ADA	TIDAK ADA	ADA
258	929241	14/02/2021	KASNO	Laki-laki	55	Pneumonia bilateral typical Covid-19 (fase resolusi)	TIPIKAL	BILATERAL	1 LESI	> 2 LOBUS	COVID 19 KASUS KONFIRMASI	HT, DM	SEDANG	PEROKOK	TIDAK ADA	ADA	ADA	TIDAK ADA	TIDAK ADA	TIDAK ADA	TIDAK ADA	TIDAK ADA
259	460754	16/02/2021	ARSYAD M H	Laki-laki	71	Pneumonia bilateral (typical covid-19)	TIPIKAL	BILATERAL	1 LESI	> 2 LOBUS	COVID 19 KASUS KONFIRMASI	COAGULOPATHY COVID-19, DM, ARDS, HEPATITIS INDUCED COVID	KRITIS	PEROKOK	TIDAK ADA	ADA	TIDAK ADA	TIDAK ADA	TIDAK ADA	TIDAK ADA	TIDAK ADA	TIDAK ADA
260	929609	20/02/2021	SYAMSUDDIN UMAR	Laki-laki	52	Pneumonia bilateral typical covid-19 (fase resolusi)	TIPIKAL	BILATERAL	1 LESI	> 2 LOBUS	COVID 19 KASUS KONFIRMASI	HEPATITIS INDUCED COVID, HIPOTALBUMINEMIA, PENINGKATAN ENZIM TRANSAMINASE	SEDANG	BUKAN PEROKOK	TIDAK ADA	TIDAK ADA	TIDAK ADA	TIDAK ADA	TIDAK ADA	TIDAK ADA	TIDAK ADA	TIDAK ADA
261	929614	20/02/2021	FARIDA	Perempuan	61	Pneumonia bilateral	TIPIKAL	BILATERAL	1 LESI	> 2 LOBUS	COVID 19 KASUS KONFIRMASI	CKD, HHV, DM	SEDANG	BUKAN PEROKOK	TIDAK ADA	ADA	ADA	TIDAK ADA	TIDAK ADA	ADA	TIDAK ADA	TIDAK ADA
262	929951	25/02/2021	DANTO PRASETYA TUMPAL H.	Laki-laki	42	Pneumonia bilateral typical viral Cardomegaly disertai lands sindis bandingan paru Atherosclerosis cabang-cabang arteri coronaria (RCA, LAD dan LAD)	TIPIKAL	BILATERAL	1 LESI	> 2 LOBUS	COVID 19 KASUS KONFIRMASI	Tidak ada	BERAT	PEROKOK	TIDAK ADA	TIDAK ADA	ADA	TIDAK ADA	TIDAK ADA	TIDAK ADA	TIDAK ADA	ADA
263	763561	25/02/2021	NORMAN GAMAMING	Perempuan	72	Viral pneumonia (CORADS V) Cardomegaly disertai atherosclerosis aortae dan cabang arteri coronaria (RCA, LMA, LAD dan ICA)	TIPIKAL	BILATERAL	1 LESI	> 2 LOBUS	COVID 19 KASUS KONFIRMASI	Aku CKD di AKUT, Anemia sup penyebab kronik, DM 2 non obese, diabetes kidney disease	BERAT	BUKAN PEROKOK	TIDAK ADA	ADA	ADA	TIDAK ADA	TIDAK ADA	TIDAK ADA	TIDAK ADA	TIDAK ADA
264	418145	04/03/2021	BAHAR	Laki-laki	57	Pneumonia bilateral Fibrotik segmen apicoposterior lobus superior, segmen anterolateralposterior basal lobus inferior paru sinistra dan segmen superior et posterior basal lobus inferior paru destra	TIPIKAL	BILATERAL	1 LESI	> 2 LOBUS	COVID 19 KASUS KONFIRMASI	Stenii inferior wall onset 1 jam, hipertensi, DM2	KRITIS	PEROKOK	TIDAK ADA	ADA	ADA	TIDAK ADA	TIDAK ADA	TIDAK ADA	TIDAK ADA	TIDAK ADA





335	191661	04/01/2021	HUDAEDAH AZIZ	Perempuan	61	Moderate pneumonia bilateral typical covid-19 Cardomegaly disertai atherosclerosis aortae, LAD, dan LCX Efusi pleura bilateral yang mengakibatkan pelebaran kompartemen lobus inferior pulmo bilateral Efusi pericard anterior	TIPIKAL	BILATERAL	MULTIPEL LESI	2 LOBUS	COVID 19 KASUS KONFIRMASI	Tidak ada	SEDANG	BUKAN PEROKOK	TIDAK ADA	ADA	ADA	TIDAK ADA	ADA	TIDAK ADA	ADA	TIDAK ADA	ADA	
336	927288	06/01/2021	PUTU KASTAWAN	Laki-laki	57	-Pneumonia bilateral - Cardomegaly disertai dilatasi dan atherosclerosis aortae dan arteri coronari	TIPIKAL	BILATERAL	MULTIPEL LESI	> 2 LOBUS	COVID 19 KASUS KONFIRMASI	Tidak ada	SEDANG	PEROKOK	TIDAK ADA	TIDAK ADA	ADA	TIDAK ADA	TIDAK ADA	TIDAK ADA	TIDAK ADA	TIDAK ADA	TIDAK ADA	
337	927286	06/01/2021	SUMARTINI	Perempuan	57	- Pneumonia bilateral - Atherosclerosis aortae dan arteri coronaria - Fraktur kompresi CV T10	TIPIKAL	BILATERAL	MULTIPEL LESI	> 2 LOBUS	COVID 19 KASUS KONFIRMASI	Tidak ada	SEDANG	BUKAN PEROKOK	TIDAK ADA	TIDAK ADA	ADA	TIDAK ADA	TIDAK ADA	TIDAK ADA	TIDAK ADA	TIDAK ADA	TIDAK ADA	
338	516384	06/01/2021	SARIDAWATI	Perempuan	51	- Pneumonia bilateral suspek viral infection - Bibas segmen apicoposterior lobus superior pulmo dextra - Atherosclerosis aortae	TIPIKAL	BILATERAL	MULTIPEL LESI	> 2 LOBUS	COVID 19 KASUS KONFIRMASI	Tidak ada	BERAT	BUKAN PEROKOK	TIDAK ADA	TIDAK ADA	TIDAK ADA	TIDAK ADA	TIDAK ADA	TIDAK ADA	TIDAK ADA	TIDAK ADA	TIDAK ADA	
339	927330	07/01/2021	MUH YUSUF TIMBANGISE	Laki-laki	53	Pneumonia bilateral fase resolusi - Efusi pleura bilateral terutama dextra yang mengakibatkan pelebaran kompartemen lobus inferior paru bilateral - Efusi pericard - Kalkifikasi thyroid lobus sinistra - Atherosclerosis aortae	TIPIKAL	BILATERAL	MULTIPEL LESI	> 2 LOBUS	COVID 19 KASUS KONFIRMASI	Tidak ada	BERAT	PEROKOK	TIDAK ADA	TIDAK ADA	ADA	TIDAK ADA	TIDAK ADA	TIDAK ADA	TIDAK ADA	TIDAK ADA	ADA	
340	927307	07/01/2021	RASYID YUSDANTO	Laki-laki	55	Pneumonia bilateral typical covid - Fibrotik disertai bronchiectasis lobus superior pulmo sinistra - Atherosclerosis aortae dan arteri coronaria RCA - Nodulitas sinistra	TIPIKAL	BILATERAL	MULTIPEL LESI	> 2 LOBUS	COVID 19 KASUS KONFIRMASI	Tidak ada	BERAT	PEROKOK	TIDAK ADA	TIDAK ADA	ADA	TIDAK ADA	TIDAK ADA	TIDAK ADA	TIDAK ADA	TIDAK ADA	TIDAK ADA	
341	619720	07/01/2021	LELY NICOLAS	Perempuan	76	Pneumonia bilateral typical covid - Cardomegaly disertai atherosclerosis aortae - Hepatomegaly	TIPIKAL	BILATERAL	MULTIPEL LESI	> 2 LOBUS	COVID 19 KASUS KONFIRMASI	Tidak ada	BERAT	BUKAN PEROKOK	TIDAK ADA	ADA	TIDAK ADA	TIDAK ADA	TIDAK ADA	TIDAK ADA	TIDAK ADA	TIDAK ADA	TIDAK ADA	
342	927306	07/01/2021	PAREA RUSAN RANGAN	Laki-laki	54	* Pneumonia bilateral typical covid disertai infected bronchiectasis - Multiple bibas segmen apicoposterior lobus superior pulmo bilateral - Atherosclerosis aortae	TIPIKAL	BILATERAL	MULTIPEL LESI	> 2 LOBUS	COVID 19 KASUS KONFIRMASI	BRONKIETASIS	BERAT	PEROKOK	TIDAK ADA	TIDAK ADA	TIDAK ADA	TIDAK ADA	TIDAK ADA	TIDAK ADA	TIDAK ADA	TIDAK ADA	TIDAK ADA	
343	521632	08/01/2021	KUDUSIAH	Perempuan	63	Pneumonia bilateral (Tipek viral pneumonia) - Cardomegaly disertai atherosclerosis aortae	TIPIKAL	BILATERAL	MULTIPEL LESI	> 2 LOBUS	COVID 19 KASUS KONFIRMASI	Tidak ada	BERAT	BUKAN PEROKOK	TIDAK ADA	TIDAK ADA	ADA	TIDAK ADA	TIDAK ADA	TIDAK ADA	TIDAK ADA	TIDAK ADA	TIDAK ADA	
344	315001	09/01/2021	ANTHONILUS TANGLAYATIK	Laki-laki	66	Pneumonia bilateral typical covid - Centrilobular emphysema pulmo dextra - Atherosclerosis aortae dan terpasang stent pada cabang arteri coronaria	TIPIKAL	BILATERAL	MULTIPEL LESI	> 2 LOBUS	COVID 19 KASUS KONFIRMASI	Tidak ada	SEDANG	PEROKOK	TIDAK ADA	TIDAK ADA	ADA	TIDAK ADA	TIDAK ADA	TIDAK ADA	TIDAK ADA	TIDAK ADA	TIDAK ADA	
345	511389	09/01/2021	DR NURLAILY IDRIS	Perempuan	68	-Moderate pneumonia bilateral typical COVID-19 - Cardomegaly disertai atherosclerosis aortae dan cabang arteri coronari LAD, LCX dan RCA	TIPIKAL	BILATERAL	MULTIPEL LESI	> 2 LOBUS	COVID 19 KASUS KONFIRMASI	Tidak ada	SEDANG	BUKAN PEROKOK	TIDAK ADA	TIDAK ADA	ADA	TIDAK ADA	TIDAK ADA	TIDAK ADA	TIDAK ADA	TIDAK ADA	ADA	
346	284906	09/01/2021	SYARIFUDIN RAUF	Laki-laki	77	-Moderate pneumonia bilateral typical COVID-19 - Cardomegaly disertai atherosclerosis aortae dan cabang arteri coronari RCA, LAD dan LCX	TIPIKAL	BILATERAL	MULTIPEL LESI	> 2 LOBUS	COVID 19 KASUS KONFIRMASI	Tidak ada	SEDANG	PEROKOK	TIDAK ADA	TIDAK ADA	ADA	TIDAK ADA	TIDAK ADA	TIDAK ADA	TIDAK ADA	TIDAK ADA	ADA	
347	624263	09/01/2021	DORCE	Perempuan	75	- Massa regio coli bilateral yang menginfiltrasi mediastinum dan menyempitkan trachea dengan diameter terkecil +/- 0,5cm - TB paru lama aktif - Pneumonia bilateral - Atherosclerosis aortae - Efusi pleura sinistra disertai aneuralistik kompresi segmen posterior lobus inferior pulmo sinistra	TIPIKAL	BILATERAL	MULTIPEL LESI	> 2 LOBUS	COVID 19 KASUS KONFIRMASI	Tidak ada	BERAT	BUKAN PEROKOK	ADA	TIDAK ADA	TIDAK ADA	TIDAK ADA	TIDAK ADA	TIDAK ADA	TIDAK ADA	TIDAK ADA	ADA	TIDAK ADA
348	911366	11/01/2021	SUPIATI KADIR	Perempuan	65	Moderate to severe pneumonia bilateral typical COVID-19 - Observasi multiple lesi nodular lobus superior pulmo dextra suspek tumor metastasis ds/ tidak - Atherosclerosis aortae dan arteri coronaria cabang RCA, LAD dan LCX - Multiple lymphadenopathy regio mammae dan axilla sinistra - Efusi pleura bilateral terutama sinistra	TIPIKAL	BILATERAL	MULTIPEL LESI	> 2 LOBUS	COVID 19 KASUS KONFIRMASI	Tidak ada	BERAT	BUKAN PEROKOK	ADA	TIDAK ADA	TIDAK ADA	TIDAK ADA	TIDAK ADA	TIDAK ADA	TIDAK ADA	TIDAK ADA	ADA	TIDAK ADA
349	41760	11/01/2021	IRVAN ZAIN MUTTAQIN SEMM	Laki-laki	52	Pneumonia bilateral typical covid - Garis fibrotik pulmo sinistra - atherosclerosis aortae - Lesi hipodense lobus sinistra teresit suspek kista	TIPIKAL	BILATERAL	MULTIPEL LESI	> 2 LOBUS	COVID 19 KASUS KONFIRMASI	Tidak ada	SEDANG	PEROKOK	TIDAK ADA	TIDAK ADA	TIDAK ADA	TIDAK ADA	TIDAK ADA	TIDAK ADA	TIDAK ADA	TIDAK ADA	TIDAK ADA	
350	796335	11/01/2021	MUCH ASDI	Laki-laki	33	Pneumonia bilateral (typical COVID-19) - Fatty liver	TIPIKAL	BILATERAL	MULTIPEL LESI	> 2 LOBUS	COVID 19 KASUS KONFIRMASI	FATTY LIVER	RINGAN	BUKAN PEROKOK	TIDAK ADA	TIDAK ADA	TIDAK ADA	TIDAK ADA	TIDAK ADA	TIDAK ADA	TIDAK ADA	TIDAK ADA	TIDAK ADA	
351	837684	11/01/2021	NIKRIANI	Perempuan	57	Pneumonia bilateral (typical COVID-19) - Cardomegaly disertai Atherosclerosis aortae dan arteri coronaria	TIPIKAL	BILATERAL	MULTIPEL LESI	> 2 LOBUS	COVID 19 KASUS KONFIRMASI	Tidak ada	SEDANG	BUKAN PEROKOK	TIDAK ADA	TIDAK ADA	TIDAK ADA	TIDAK ADA	TIDAK ADA	TIDAK ADA	TIDAK ADA	TIDAK ADA	TIDAK ADA	
352	927690	14/01/2021	HELKA RERUNG	Laki-laki	40	Pneumonia bilateral (Typical Covid-19) - Fibrosis pulmo dextra	TIPIKAL	BILATERAL	MULTIPEL LESI	> 2 LOBUS	COVID 19 KASUS KONFIRMASI	Tidak ada	SEDANG	PEROKOK	TIDAK ADA	TIDAK ADA	TIDAK ADA	TIDAK ADA	TIDAK ADA	TIDAK ADA	TIDAK ADA	TIDAK ADA	TIDAK ADA	
353	928574	01/02/2021	MUHAMMAD ALKASYD ZAIN	Laki-laki	55	Pneumonia bilateral - Multiple lesi nodular suspek metastasis tumor ke paru	TIPIKAL	BILATERAL	MULTIPEL LESI	> 2 LOBUS	COVID 19 KASUS KONFIRMASI	Abdominal pain et causa cancer pain, carcinoma pancreas, diabetes mellitus tipe 2 non obes, hypertension on treatment	BERAT	BUKAN PEROKOK	Carcinoma pancreas	ADA	ADA	TIDAK ADA	TIDAK ADA	TIDAK ADA	TIDAK ADA	TIDAK ADA	TIDAK ADA	
354	928725	03/02/2021	RIZQAH HUMAIRAH	Perempuan	31	Pneumonia bilateral (typical COVID-19)	TIPIKAL	BILATERAL	MULTIPEL LESI	> 2 LOBUS	COVID 19 KASUS KONFIRMASI	Moderate protein energy malnutrition	BERAT	BUKAN PEROKOK	TIDAK ADA	TIDAK ADA	TIDAK ADA	TIDAK ADA	TIDAK ADA	TIDAK ADA	TIDAK ADA	TIDAK ADA	TIDAK ADA	
355	928655	03/02/2021	NOVY	Perempuan	37	Pneumonia bilateral - Efusi pleura kanan - Cardomegaly - Ascites	TIPIKAL	BILATERAL	MULTIPEL LESI	> 2 LOBUS	COVID 19 KASUS KONFIRMASI	Neoplasm ovariumistik, coagulopathy, acute kidney injury, ascites, moderate protein energy malnutrition	BERAT	BUKAN PEROKOK	TIDAK ADA	TIDAK ADA	TIDAK ADA	TIDAK ADA	TIDAK ADA	TIDAK ADA	TIDAK ADA	TIDAK ADA	ADA	TIDAK ADA
356	928389	06/02/2021	YULIANA RUMBIK	Perempuan	40	Pneumonia bilateral - Garis-garis fibrotik pulmo bilateral - Atherosclerosis artery coronaria - Cor bilam basis normal - Multiple lesi kista os thoracumbasis, os costae et os scapula sesuai gambaran Multiple Myeloma	TIPIKAL	BILATERAL	MULTIPEL LESI	> 2 LOBUS	COVID 19 KASUS KONFIRMASI	Multiple myeloma cell	SEDANG	BUKAN PEROKOK	TIDAK ADA	TIDAK ADA	TIDAK ADA	TIDAK ADA	TIDAK ADA	TIDAK ADA	TIDAK ADA	TIDAK ADA	ADA	TIDAK ADA
357	928620	06/02/2021	YUVENTUS YUL	Laki-laki	55	Pneumonia bilateral - Atherosclerosis aortae dan cabang-cabang arteri coronaria	TIPIKAL	BILATERAL	MULTIPEL LESI	> 2 LOBUS	COVID 19 KASUS KONFIRMASI	Syok sepsis	BERAT	BUKAN PEROKOK	Tidak ada	TIDAK ADA	ADA	TIDAK ADA	TIDAK ADA	TIDAK ADA	TIDAK ADA	TIDAK ADA	TIDAK ADA	
358	928709	11/02/2021	M DARVIS	Laki-laki	61	Mid pneumonia bilateral typical covid - Cor bilam basis normal - Atherosclerosis aortae dan cabang-cabang arteri coronaria	TIPIKAL	BILATERAL	MULTIPEL LESI	> 2 LOBUS	COVID 19 KASUS KONFIRMASI	Pyelonefritis chronic, HT on treatment	BERAT	PEROKOK	TIDAK ADA	TIDAK ADA	ADA	TIDAK ADA	TIDAK ADA	TIDAK ADA	TIDAK ADA	TIDAK ADA	TIDAK ADA	
359	823220	11/02/2021	MUH SANUSI NURDN	Laki-laki	66	- Fibrotik segmen posterior lobus inferior kedua paru dan segmen antero basal lobus inferior paru sinistra - Cardomegaly disertai atherosclerosis aortae, RCA, LAD dan LCX	TIPIKAL	BILATERAL	MULTIPEL LESI	> 2 LOBUS	COVID 19 KASUS KONFIRMASI	CKD on HD regular	BERAT	PEROKOK	TIDAK ADA	TIDAK ADA	ADA	TIDAK ADA	TIDAK ADA	TIDAK ADA	TIDAK ADA	TIDAK ADA	TIDAK ADA	
360	681060	11/02/2021	ABU TACHIR	Laki-laki	69	Pneumonia bilateral	TIPIKAL	BILATERAL	MULTIPEL LESI	> 2 LOBUS	COVID 19 KASUS KONFIRMASI	COAGULOPATHY COVID-19, AKI	BERAT	PEROKOK	TIDAK ADA	TIDAK ADA	ADA	TIDAK ADA	TIDAK ADA	TIDAK ADA	TIDAK ADA	TIDAK ADA	TIDAK ADA	
361	238604	12/02/2021	SOFIAH LIMBAN DUAPADANG	Perempuan	29	Pneumonia bilateral typical covid - Garis fibrotik pulmo dextra	TIPIKAL	BILATERAL	MULTIPEL LESI	> 2 LOBUS	COVID 19 KASUS KONFIRMASI	Dyspepsia, DM tipe 2	SEDANG	BUKAN PEROKOK	TIDAK ADA	ADA	ADA	TIDAK ADA	TIDAK ADA	TIDAK ADA	TIDAK ADA	TIDAK ADA	ADA	TIDAK ADA
362	929214	12/02/2021	MASITA HARAS	Perempuan	69	Pneumonia bilateral typical viral pneumonia - Fibrosis segmen posterior lobus superior dan segmen posterior basal lobus inferior pulmo dextra - Atherosclerosis aortae dan cabang arteri coronaria (LM dan LAD)	TIPIKAL	BILATERAL	MULTIPEL LESI	> 2 LOBUS	COVID 19 KASUS KONFIRMASI	HT on treatment, Hpkalemia	BERAT	BUKAN PEROKOK	TIDAK ADA	TIDAK ADA	ADA	TIDAK ADA	TIDAK ADA	TIDAK ADA	TIDAK ADA	TIDAK ADA	TIDAK ADA	
363	695922	16/02/2021	ANDI MURTI RONDA	Laki-laki	73	Pneumonia disertai fibrosis pulmo bilateral	TIPIKAL	BILATERAL	MULTIPEL LESI	> 2 LOBUS	COVID 19 KASUS KONFIRMASI	SEPSIS, AKI, ANEMIA, ENSEFALOPATI METABOLIK	KRITIS	PEROKOK	TIDAK ADA	ADA	ADA	TIDAK ADA	TIDAK ADA	TIDAK ADA	TIDAK ADA	TIDAK ADA	TIDAK ADA	
364	929404	16/02/2021	SAKIL	Laki-laki	51	Pneumonia bilateral	TIPIKAL	BILATERAL	MULTIPEL LESI	> 2 LOBUS	COVID 19 KASUS KONFIRMASI	DM, COAGULOPATHY	SEDANG	BUKAN PEROKOK	TIDAK ADA	ADA	TIDAK ADA	TIDAK ADA	TIDAK ADA	TIDAK ADA	TIDAK ADA	TIDAK ADA	TIDAK ADA	
365	589010	18/02/2021	YUSTINA BAC	Perempuan	58	Pneumonia bilateral typical Covid-19, Fibrosis pulmo bilateral	TIPIKAL	BILATERAL	MULTIPEL LESI	> 2 LOBUS	COVID 19 KASUS KONFIRMASI	Tidak ada	SEDANG	BUKAN PEROKOK	TIDAK ADA	TIDAK ADA	TIDAK ADA	TIDAK ADA	TIDAK ADA	TIDAK ADA	TIDAK ADA	TIDAK ADA	TIDAK ADA	
366	929475	18/02/2021	MOCHI ZACHRAN	Laki-laki	64	Pneumonia bilateral	TIPIKAL	BILATERAL	MULTIPEL LESI	> 2 LOBUS	COVID 19 KASUS KONFIRMASI	Tidak ada	SEDANG	PEROKOK	TIDAK ADA	TIDAK ADA	TIDAK ADA	TIDAK ADA	TIDAK ADA	TIDAK ADA	TIDAK ADA	TIDAK ADA	TIDAK ADA	
367	929608	20/02/2021	HASBAWATY	Perempuan	62	Pneumonia bilateral (typical covid-19)	TIPIKAL	BILATERAL	MULTIPEL LESI	> 2 LOBUS	COVID 19 KASUS KONFIRMASI	DM, ARDS, CAD, HPOALBUMINEMIA, IMBLANCE ELEKTROLIT	KRITIS	BUKAN PEROKOK	TIDAK ADA	ADA	ADA	TIDAK ADA	TIDAK ADA	TIDAK ADA	TIDAK ADA	TIDAK ADA	ADA	
368	928189	20/02/2021	SONDE DG TABA	Laki-laki	69	Pneumonia bilateral, fibrotik segmen apical lobus superior paru dextra dan segmen apicoposterior lobus superior paru sinistra	TIPIKAL	BILATERAL	MULTIPEL LESI	> 2 LOBUS	COVID 19 KASUS KONFIRMASI	CM, COAGULOPATHY COVID	SEDANG	BUKAN PEROKOK	TIDAK ADA	TIDAK ADA	ADA	TIDAK ADA	TIDAK ADA	TIDAK ADA	TIDAK ADA	ADA	TIDAK ADA	
369	929893	21/02/2021	MADUDANI	Laki-laki	71	Pneumonia bilateral, Fibrosis segmen apical lobus superior pulmo dextra	TIPIKAL	BILATERAL	MULTIPEL LESI	> 2 LOBUS	COVID 19 KASUS KONFIRMASI	GAGAL NAPAS, ARDS, STEMI, AKI, EFUSI PLEURA	KRITIS	PEROKOK	TIDAK ADA	TIDAK ADA	ADA	TIDAK ADA	TIDAK ADA	TIDAK ADA	TIDAK ADA	ADA	TIDAK ADA	

370	79394	22/02/2021	KHAERUNNIDAU	Laki-laki	25	Pneumonia bilateral typical Covid-19	TIPIKAL	BILATERAL	MULTIPEL LESI	> 2 LOBUS	COVID 19 KASUS KONFIRMASI	AML, AKI	SEDANG	BUKAN PEROKOK	TIDAK ADA	TIDAK ADA	TIDAK ADA	TIDAK ADA	ADA	ADA	TIDAK ADA	
371	93045	27/02/2021	ISMAL	Laki-laki	45	Pneumonia bilateral Fibrosis segmen posterobasal lobus inferior pulmo sinistra Cardiomegaly Perembaran pada distal oesophagus distalis dilatasi di proximalnya dengan lesor di dalamnya suspek achalasia DDmass	TIPIKAL	BILATERAL	MULTIPEL LESI	> 2 LOBUS	COVID 19 KASUS KONFIRMASI	Tidak ada	SEDANG	PEROKOK	TIDAK ADA	TIDAK ADA	ADA	TIDAK ADA	TIDAK ADA	TIDAK ADA	ADA	
372	930172	01/03/2021	ST NURMALA	Perempuan	63	Moderate pneumonia bilateral typical covid 19 Cardiomegaly disertai atherosclerosis aortae	TIPIKAL	BILATERAL	MULTIPEL LESI	> 2 LOBUS	COVID 19 KASUS KONFIRMASI	Covid 19 associated coagulopathy, hipertensi grade I	SEDANG	BUKAN PEROKOK	TIDAK ADA	TIDAK ADA	ADA	TIDAK ADA	TIDAK ADA	TIDAK ADA	TIDAK ADA	
373	930062	01/03/2021	DJETRON KATUVU	Laki-laki	66	Pneumonia bilateral Efusi pleura bilateral Cardiomegaly disertai atherosclerosis aortae Fraktur kompres CV Th12-L1	TIPIKAL	BILATERAL	MULTIPEL LESI	> 2 LOBUS	COVID 19 KASUS KONFIRMASI	Tidak ada	BERAT	PEROKOK	TIDAK ADA	TIDAK ADA	ADA	TIDAK ADA	TIDAK ADA	TIDAK ADA	ADA	
374	930180	02/03/2021	H HENRA HALIM	Laki-laki	46	Pneumonia bilateral. Cardiomegaly	TIPIKAL	BILATERAL	MULTIPEL LESI	> 2 LOBUS	COVID 19 KASUS KONFIRMASI	Koagulopati ecausa covid 19, diabetes mellitus, severe acute respiratory distress syndrome, moderate protein energy malnutrition, hypertension, hypobalbuminemia	KRITIS	PEROKOK	TIDAK ADA	ADA	ADA	TIDAK ADA	TIDAK ADA	TIDAK ADA	TIDAK ADA	
375	32980 /	04/03/2021	TAJUDDIN NUR	Laki-laki	62	Pneumonia bilateral typical covid-19 fase resolusi Atherosclerosis aortae	TIPIKAL	BILATERAL	MULTIPEL LESI	> 2 LOBUS	COVID 19 KASUS KONFIRMASI	Tidak ada	SEDANG	BUKAN PEROKOK	TIDAK ADA	ADA	TIDAK ADA	TIDAK ADA	TIDAK ADA	TIDAK ADA	TIDAK ADA	
376	930086	05/03/2021	VICTOR IHWAN PAPAYUNGAN	Laki-laki	58	- Massa paru dextra (4x3x1cm) - Pneumonia bilateral sugestif apikal - Emphysema pulmonum - Atherosclerosis aortae dan cabang - cabang arteri coronaria (RCA, LAD) - Hepatomegaly dengan ketidakefektifan intrahepatik	TIPIKAL	BILATERAL	MULTIPEL LESI	2 LOBUS	COVID 19 KASUS KONFIRMASI	PPOK, Cholangio Carcinoma	SEDANG	PEROKOK	ADA	TIDAK ADA	TIDAK ADA	ADA	TIDAK ADA	TIDAK ADA	ADA	
377	616474	12/03/2021	NUR ALIM	Laki-laki	64	Pneumonia bilateral - Efusi pleura dextra - Cardiomegaly disertai atherosclerosis aortae - Stenosis hepatomegaly	TIPIKAL	BILATERAL	MULTIPEL LESI	> 2 LOBUS	COVID 19 KASUS KONFIRMASI	Ch, ANEMIA, DIABETIC KIDNEY	KRITIS	BUKAN PEROKOK	TIDAK ADA	TIDAK ADA	TIDAK ADA	TIDAK ADA	TIDAK ADA	ADA	TIDAK ADA	
378	930787	12/03/2021	HALIMA	Perempuan	69	Pneumonia bilateral - Bronchiektasis tipe silindris pulmo sinistra - Efusi pleura bilateral - Terpapang gastric tube	TIPIKAL	BILATERAL	MULTIPEL LESI	> 2 LOBUS	COVID 19 KASUS KONFIRMASI	Ileus obstruksi	SEDANG	BUKAN PEROKOK	TIDAK ADA	TIDAK ADA	TIDAK ADA	TIDAK ADA	TIDAK ADA	TIDAK ADA	TIDAK ADA	
379	930790	13/03/2021	IRFAN MADY	Laki-laki	42	Pneumonia bilateral susp. Et viral - Plate like atelektasis segmen apico posterior lobus superior pulmo sinistra - Kalsifikasi pulmo sinistra - Cardiomegaly disertai dilatasi dan atherosclerosis aortae - Atherosclerosis LAD, LCX, dan RCA - Efusi pleura bilateral - Efusi pericardial - Hepatomegaly - Cholelith	TIPIKAL	BILATERAL	MULTIPEL LESI	> 2 LOBUS	COVID 19 KASUS KONFIRMASI	HT, DM Tipe II, CKD	SEDANG	PEROKOK	TIDAK ADA	ADA	ADA	TIDAK ADA	TIDAK ADA	ADA	TIDAK ADA	TIDAK ADA
380	26259	16/03/2021	HERRY SONJAYA	Laki-laki	65	Pneumonia bilateral typical COVID-19 (Peak to resolution phase) Dilatasi aortae - Atherosclerosis aortae dan cabang arteri coronaria RCA, LAD	TIPIKAL	BILATERAL	MULTIPEL LESI	> 2 LOBUS	COVID 19 KASUS KONFIRMASI	ARDS, Tetraparesis LMN ec susp, Gula and barre Syndrome, DM Tipe 2/Hiponatremia, hipokalemia, Coagulopathy	KRITIS	PEROKOK	TIDAK ADA	ADA	TIDAK ADA	TIDAK ADA	TIDAK ADA	TIDAK ADA	TIDAK ADA	
381	4787	17/03/2021	FAHREZA	Laki-laki	22	Pneumonia bilateral - Gambaran tumor metastasis ke paru	TIPIKAL	BILATERAL	MULTIPEL LESI	> 2 LOBUS	COVID 19 KASUS KONFIRMASI	Impending gagal napas, Osteosarcoma sinistra pro kemoterapi, AKI, Tumor metastase paru, hipokalemia, hipobalbuminemia, hiponatremia	BERAT	PEROKOK	ADA	TIDAK ADA	TIDAK ADA	TIDAK ADA	TIDAK ADA	ADA	ADA	TIDAK ADA
382	585429	17/03/2021	SURDAM SYARIEF	Laki-laki	68	Pneumonia bilateral typical viral infection - Cardiomegaly disertai dilatasi aortae - Atherosclerosis aortae dan cabang arteri coronaria	TIPIKAL	BILATERAL	MULTIPEL LESI	> 2 LOBUS	COVID 19 KASUS KONFIRMASI	RHD, Bradikardi pro evaluasi, Peningkatan enzim transaminase, Coagulopathy Associated with covid 19, hipobalbuminemia	SEDANG	PEROKOK	TIDAK ADA	TIDAK ADA	ADA	TIDAK ADA	TIDAK ADA	TIDAK ADA	TIDAK ADA	TIDAK ADA



## Lampiran 2

### Karakteristik Dasar Subjek Penelitian

Karakteristik	Jumlah (N=382)	Persentase (%)	Derajat Keparahan Kasus Berat	
			Odd Rasio	Confidence Interval 95%
<b>Jenis Kelamin</b>				
Laki-laki	218	57.1	1.21	1.01-1.43
Perempuan	164	42.9	0.75	0.58-0.99
<b>Usia</b>				
≤ 50 tahun	170	44.5	0.55	0.41-0.75
> 50 tahun	212	55.5	1.48	1.48-1.25
<b>Riwayat Merokok</b>				
Bukan Perokok	152	39.8	0.74	0.67-0.90
Perokok	230	60.2	1.50	1.17-1.90
<b>Komorbid</b>				
Diabetes Melitus	70	18.3	1.69	1.11-2.57
Hipertensi	174	45.5	1.52	1.23-1.87
PPOK	6	1.6	0.40	0.47-3.40
TB Paru	27	7.1	0.57	0.23-1.38
Gagal Ginjal	42	11.0	2.67	1.51-4.74
Penyakit Jantung	79	20.7	2.94	1.98-4.38
Malignansi	51	13.4	1.40	0.83-2.35
<b>Gambaran CT-SCAN</b>				
Atipikal	63	16.5	0.33	0.17-0.65
inderteminat	143	37.4	0.55	3.97-0.78
Tipikal	176	46.1	1.96	1.59-2.40
<b>Derajat Keparahan Kasus</b>				
Tidak berat	255	66.8		
Berat	127	33.2		

### Derajat Keparahan Klinis

Derajat Keparahan	Jumlah (N=382)	Persentase (%)
Tidak berat	255	66.8
Berat	127	33.2

**Jenis Kelainan CT-SCAN Toraks**

Jenis Kelainan CT-SCAN Toraks	Jumlah (N=382)	Persentase (%)
GGO	252	66
Konsolidasi	261	68.3
Efusi Pleura	60	15.7
Fibrosis	82	21.4
Kavitas	15	3.9
Nodul	14	3.6
Bronkiektasis	6	1.5

**Analisis Derajat Keparahan Dengan Jenis Kelainan GGO**

Derajat Keparahan	GGO		Nilai p	OR	95% CI
	Tidak Ada	Ada			
Berat	29 (22.8%)	98 (77.2%)	.001	2.21	1.36-3.59
Tidak berat	101 (39.6%)	154 (60.4%)		0.78	0.68-0.90

**Analisis Derajat Keparahan Dengan Jenis Kelainan Konsolidasi**

Derajat Keparahan	Konsolidasi		Nilai p	OR	95% CI
	Tidak Ada	Ada			
Berat	20 (15.7%)	107 (84.3%)	.00	2.48	1.62-4.79
Tidak berat	101 (39.6%)	154 (60.4%)		0.70	0.62-8.04

**Gambaran CT-SCAN Toraks**

Gambaran CT-SCAN Toraks	Jumlah (N=382)	Persentase (%)
Atipikal	63	16.5
inderteminat	143	37.4
Tipikal	176	46.1

### Analisis Derajat Keparahan Dengan Gambaran CT-SCAN Toraks COVID-19

Derajat Keparahan	Gambaran CT-SCAN Toraks			Nilai p	Gambaran Tipikal	
	Atipikal	Inderteminat	Tipikal		OR	95% CI
Berat	21 (16.5%)	20 (15.7%)	86 (67.7%)	.00	2.54	1.85-3.49
Tidak berat	79 (31%)	61 (23.9%)	115 (45.1%)		0.62	0.53-0.73

### Odd ratio Keparahan Dengan Gambaran CT-SCAN Toraks Tipikal COVID-19

Derajat Keparahan	Gambaran CT-SCAN Toraks Tipikal	
	OR	95% CI
Berat	2.54	1.85-3.49
Tidak berat	0.62	0.53-0.73

### Analisis Derajat Keparahan Dengan Komorbid

Komorbid	Derajat Keparahan Klinis		Total	Nilai p	Odd Ratio	Confidence interval 95%
	Tidak Berat	Berat				
Diabetes Melitus	38 (14.9%)	32 (25.2%)	70 (18.3%)	0.017	1.69	1.11-2.57
Hipertensi	99 (38.8%)	75 (59.1%)	174 (45.5%)	.00	1.52	1.23-1.87
PPOK	5 (2%)	1 (0.8%)	6 (1.6%)	0.66	0.40	0.47-3.40
TB Paru	21 (8.2%)	6 (4.7%)	27 (7.1%)	0.28	0.57	0.23-1.38
Gagal Ginjal	18 (7.1%)	24 (18.9%)	42 (11.0%)	0.001	2.67	1.51-4.74
Malignansi	30 (11.8%)	21 (16.5%)	51 (13.4%)	0.20	1.40	0.83-2.35
Penyakit Jantung	32 (12.5%)	47 (37%)	79 (20.7%)	.000	2.94	1.98-4.38

## Lampiran 3

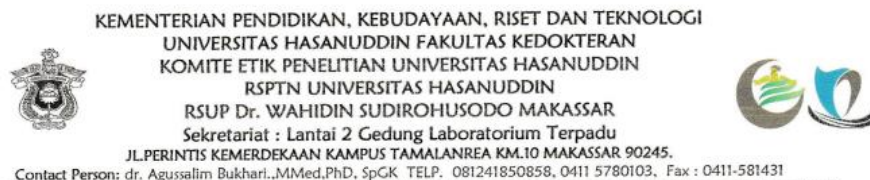

**REKOMENDASI PERSETUJUAN ETIK**

Nomor : 207/UN4.6.4.5.31/ PP36/ 2022

Tanggal: 10 Mei 2022

Dengan ini Menyatakan bahwa Protokol dan Dokumen yang Berhubungan Dengan Protokol berikut ini telah mendapatkan Persetujuan Etik :

No Protokol	UH22040181	No Sponsor Protokol	
Peneliti Utama	<b>dr. Ardito Adi Pratama</b>	Sponsor	
Judul Peneliti	HUBUNGAN DERAJAT KEPARAHAN COVID-19 DENGAN GAMBARAN CT SCAN TORAKS		
No Versi Protokol	<b>1</b>	Tanggal Versi	<b>22 April 2022</b>
No Versi PSP		Tanggal Versi	
Tempat Penelitian	RSUP Dr. Wahidin Sudirohusodo Makassar		
Jenis Review	<input checked="" type="checkbox"/> Exempted <input type="checkbox"/> Expedited <input type="checkbox"/> Fullboard Tanggal	Masa Berlaku <b>10 Mei 2022</b> sampai <b>10 Mei 2023</b>	Frekuensi review lanjutan
Ketua KEP Universitas Hasanuddin	Nama <b>Prof.Dr.dr. Suryani As'ad, M.Sc.,Sp.GK (K)</b>	Tanda tangan	
Sekretaris KEP Universitas Hasanuddin	Nama <b>dr. Agussalim Bukhari, M.Med.,Ph.D.,Sp.GK (K)</b>	Tanda tangan	

## Kewajiban Peneliti Utama:

- Menyerahkan Amandemen Protokol untuk persetujuan sebelum di implementasikan
- Menyerahkan Laporan SAE ke Komisi Etik dalam 24 Jam dan dilengkapi dalam 7 hari dan Lapor SUSAR dalam 72 Jam setelah Peneliti Utama menerima laporan
- Menyerahkan Laporan Kemajuan (progress report) setiap 6 bulan untuk penelitian resiko tinggi dan setiap setahun untuk penelitian resiko rendah
- Menyerahkan laporan akhir setelah Penelitian berakhir
- Melaporkan penyimpangan dari prokol yang disetujui (protocol deviation / violation)
- Mematuhi semua peraturan yang ditentukan